

Sous le Patronage de Monsieur le Ministre de la Santé Publique



L'Association Tunisienne de Chirurgie
Organise le

XXXI^{ÈME} CONGRÈS NATIONAL DE CHIRURGIE

&

POST GRADUATE COURSE OF IASGO

Président du Congrès
Pr. Ridha MZABI

4, 5 & 6 MARS 2010
HOTEL AFRICA EL MOURADI
TUNIS



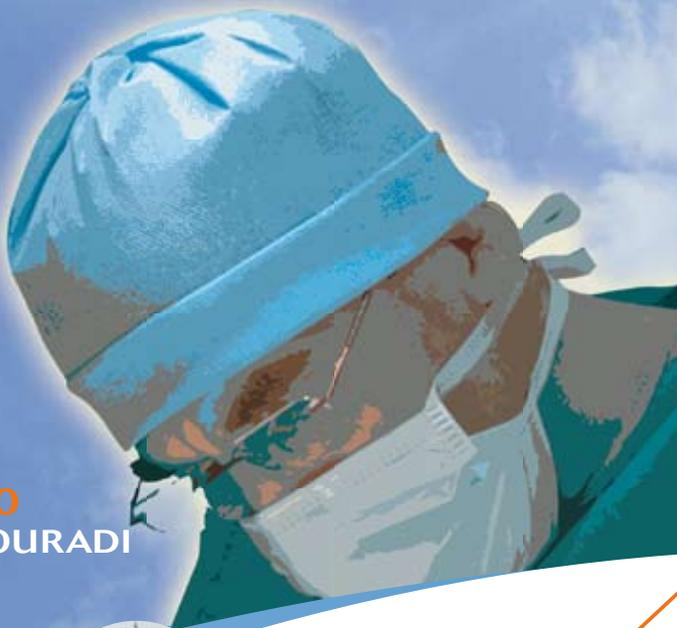

PROGRAMME



***31^{ème} CONGRES NATIONAL
DE CHIRURGIE
&
POST GRADUATE COURSE OF IASGO***

Organisés par

L'Association Tunisienne de Chirurgie

A.T.C.

4 - 5 - 6 Mars 2010

HOTEL AFRICA EL MOURADI

- TUNIS -

PROGRAMME

Programme

Jeudi 4 Mars 2010

8H00 : Accueil - Inscription

08H30 - 10H00 : *Salle Victoria1: Atelier*

Lecture critique d'un article médical

Ch Dziri – A. Fingerhut

08H30 - 10H00 : *Salle Zambèze: 1^{ère} séance Communications Libres*

08H30 - 10H00 : *Salle Malawi 1: 2^{ème} séance Communications Libres*

08H30 - 10H00 : *Salle Malawi 2: 3^{ème} séance Communications Libres*

08H30 - 10H00 : *Salle Petite Zambèze: 1^{ère} séance Posters*

10H00 – 10H30 : *PAUSE-CAFE*

10H30 – 13H00 : *Salle Zambèze: Table ronde*

A. Bouhafa- T.Kilani- M. Ferjani

Traumatismes graves du tronc. A. Bouhafa

10H30 – 13H00 : *Salle Petite Zambèze: 2^{ème} séance Posters*

13H00– 14H30 : *DEJEUNER*

14H30 - 16H30 : *Salle Zambèze: 4^{ème} séance Communications Libres*

14H30 - 16H30 : *Salle Malawi 1: 5^{ème} séance Communications Libres*

14H30 - 16H30 : *Salle Malawi 2: 6^{ème} séance Communications Libres*

14H30 - 16H30 : *Salle Petite Zambèze: 3^{ème} séance Posters*

16H30 – 17H00 : *PAUSE-CAFE*

17H00 - 18H00 : *Salle Zambèze: Traitement des Hémorroïdes*

Y. Dahmen, J. Sakhri, D. Faucheron

17H00 - 18H00 : **CONFERENCE CULTURELLE :**

Ibn Al Jazzar illustre figure de la Médecine Arabe à Kairouan au X^{ème} siècle.

Radhi Jazi

18H00 – 19H00 : **Inauguration officielle par Monsieur**

Mondher Zenaidi Ministre de la Santé Publique

Vendredi 5 Mars 2010

8H30- 10H30 : *Salle Zambèze*: Table ronde

R. Nouira – Y. Panis – M.J. Kacem
Formes chirurgicales de la maladie de Crohn

R. Nouira

10H30 - 11H00 : *PAUSE-CAFE*

11H00 - 11H30 : *Salle Zambèze* : Conférences :

- La maladie de crohn : qui, quoi, comment traiter ? *Y. Panis*
- La colectomie subtotale sous coelioscopie. *Y. Panis.*

11H30 - 13H00 : *Salle Zambèze*: Cas cliniques

M. Abdesselem - M.J. Kacem

13H00 - 14H30 : *DEJEUNER*

14H30 – 17H00 : *Salle Zambèze*: Cours IASGO (1^{ère} Partie)

A. Cherif – A. Belkochi – A. Zaouche

- Carcinome hépatocellulaire: stratégies thérapeutiques. *S. Manai*
- Real usefulness of different Devices for a safe hepatic Surgery. *I. Dicarlo*
- Health related quality of life in patients with hepatocellular carcinoma. *I. Dicarlo*
- Les adhérences post-opératoires. *J.J. Duron*
- Comment évaluer la morbidité et la mortalité chirurgicale? *A. Fingerhut*
- La chirurgie du sujet âgé. *J.J. Duron*
- La chirurgie laparoscopique chez le sujet âgé. *M. Boubakeur*

17H00 – 17H30 : *Pause café*

17H30 – 18H30 : *Salle Zambèze* : Symposium Pfizer

Le cancer colorectal métastatique.

20H30 : Cocktail dinatoire Diwan Dar El Jeld

Offert par les Laboratoires Pfizer

Samedi 6 Mars 2010

8H30-12H00 : Salle Malawi 1: Atelier de formation pour infirmiers
« Gestion des risques en pré-opératoire »

Marie – Christine Fingerhut

8H30-10H30 : *Salle Zambèze* : Vidéo Forum

- Sleeve gastrectomy. Comment je fais ? *A. Cherif*
- Sleeve Gastrectomy. *R. Ksontini*
- By pass. *G. Fourtanier*
- Advanced laparoscopic surgery for esophageal cancer. *A. Patil*
- Résections coelioscopiques du pancreas gauche. *G. Fourtanier*
- La colo anale coelio assistée. *S. Khelifi*
- Advanced laparoscopic surgery for colorectal cancer. *A. Patil*
- Colo anale par coelioscopie. *G. Fourtanier*
- La chirurgie laparoscopique dans les traumatismes abdominaux. *M. Boubakeur*
- Le traitement laparoscopique d'un diverticule épiphrénique. A propos d'une observation. *R. Noomène*

10H30 – 11H00 : *PAUSE-CAFE*

11H00 – 13H00 : *Salle Zambèze*: Cours IASGO (2^{ème} Partie)

S. Sassi – N.J. Lygidakis – N. Jahchène

- New trends in the management of Pancreatic cancer. *N.J. Lygidakis*
- Importance de la lame rétroportale dans les résections R0 des ADK pancréatiques. *M. Mighri – A. Morjen*
- Pancréatites aiguës : la prise en charge a-t-elle évoluée. *Ch. Dziri*
- Lésions précancéreuses du pancréas. *N. Arfa*

- Traitement des hémorragies digestives au cours de l'hypertension portale.
M. Azzouz – L. Gharbi
- Les fistules kysto biliaires dans les KHF.
Z. Ben Safta

13H00 - 14H30 : *DEJEUNER*

14H30 – 17H00 : *Salle Zambèze : Cours IASGO (3^{ème} Partie)*
T. Khalfallah – M. Fodha – A. Hamdi

- Plaies des voies biliaires : quand réparer?
R. Letaief
- Dilatations congénitales des voies biliaires: Stratégie thérapeutique.
M. Jouini
- Advanced surgery for Gallbladder carcinoma.
N.J. Lygidakis
- Cholangiocarcinome du hile du foie : Stratégie thérapeutique.
M.T. Khalfallah
- New insights in the Pathogenesis management Of Metastatic Liver Disease.
N.J. Lygidakis.

17H00 : *Assemblée Générale Elective*

INFORMATIONS

1/ L'inscription au Congrès est obligatoire pour tout communicant.

2/ Le port du badge est obligatoire pour l'entrée dans les salles.

3/ Les orateurs sont priés de :

- Déposer leurs diapositives au secrétariat du congrès (2 heures avant le début de la séance)
- Respecter les **8 minutes** réservées à chaque communication.
- Récupérer les diapositives dans la même salle avant la clôture du congrès.

4/ Pour les vidéo-films, seules les bandes VHS ou les Cdrom et DVD sont acceptées. La durée maximale de projection du film est de 8 minutes.

COTISATION ET INSCRIPTION

Chirurgien Membre de l'A.T.C. : (Cotisation ATC + inscription congrès)	200 D.T.
Infirmier :	50 D.T.
Non-chirurgien :	50 D.T.
Résident :	50 D.T.
Interne :	Gratuit
Cotisation A.T.C. :	70 D.T.

ABONNEZ-VOUS À LA TUNISIE CHIRURGICALE

Salle Victoria1

9H00 – 10H30 : Atelier

Lecture critique d'un article médicale

Ch Dziri – A. Fingerhut

Salle Zambèze

08H30 – 10H00 : Communications libres (1^{ère} Séance)
C1 – C9

Modérateurs :

- A. BEN ALI
- S. BEHI
- S. LARGUECH
- M. BEN MOUSSA
- A. BELKOCHI (Maroc)

Secrétaire de séance : M. MIGHRI

**C1 : FACTEURS PRONOSTIQUES DU CANCER GASTRIQUE
DANS LA POPULATION AGE E A PROPOS DE 34 CAS.**

Jebali S, Ouakaa-Kchaou A, Elloumi H, Gargouri D, Kochlef A, Kilani A,
Kharrat J, Ghorbel A

Service d'Hépatogastroentérologie. Hôpital Habib Thameur Tunis

**C2 : SURVIE ET EVOLUTION DU CANCER GASTRIQUE EN
FONCTION DE L'AGE : ETUDE COMPARATIVE A PROPOS DE
51 CAS.**

Jebali S, Ouakaa-Kchaou A, Elloumi H, Gargouri D, Kochlef A, Kilani A,
Kharrat J, Ghorbel A, Bouhaffa A*, Cherif R*.

*Service d'Hépatogastroentérologie. *Service de Chirurgie Générale. Hôpital Habib
Thameur Tunis.*

C3 : ETUDE DES FACTEURS PRONOSTIQUES APRES RESECTION CURATIVE DES ADENOCARCINOMES GASTRIQUES A PROPOS D'UNE SERIE DE 126 PATIENTS.

Baraket O, Daghfous A, Ayadi S, Rebiï S, Hmida A, Rebai W, Makni A, Bedioui H, Fterich F, Chebbi F, Ksontini R, Amouss A, Jouini M, Kacem M.J, Ben Safta Z.

Service de chirurgie Générale A – Hôpital la Rabta.

C4 : ASPECTS CHIRURGICAUX DU CANCER GASTRIQUE EN FONCTION DE L'AGE : ETUDE COMPARATIVE A PROPOS DE 51 CAS.

Jebali S, Ouakaa-Kchaou A, Gargouri D, Elloumi H, Kochlef A, Kilani A, Kharrat J, Ghorbel A, Khelifi S*, Ben Maamer A*, Cherif R*.

*Service d'Hépatogastroentérologie. *Service de Chirurgie Générale. Hôpital Habib Thameur Tunis.*

C5 : CARACTERISTIQUES EPIDEMIOLOGIQUES, CLINIQUES, ANATOMOPATHOLOGIQUES, IMUNOHISTOCHIMIQUES ET THERAPEUTIQUES DES LYMPHOMES B DIFFUS GASTRIQUES : ETUDE D'UNE SERIE DE 32 CAS.

Olfia El Amine El Hadj(1), Inès Chelly(1), Haifa Azzouz(1), Wafa Rekik(1), Mouna Mlika(1), Jihène Jourda(1), Slim Haouet(1), Nidhameddine Kchir(1), Ben Safta(2), Moncef Zitouna(1).

(1) *Service d'anatomie pathologique de l'hôpital la Rabta Tunis*

(2) *Service de Chirurgie A de l'hôpital la Rabta Tunis*

C6 : CANCERS DIGESTIFS ET GROSSESSE : A PROPOS DE 3 CAS

W. Gharbi, N. Miloudi, S. Ben Abid, R. Bayar, L. Marsaoui, S. Manai, M.N. Arfa, H. Mestiri, L. Gharbi, M.T. Khalfallah

Service de chirurgie générale, hôpital Mongi Slim, Marsa

C7 : VOLVULUS GASTRIQUE DE L'ADULTE : A PROPOS DE 8 CAS

Noomene R, Daghfous A, Bedioui H, Hmida A, Rebiï S, Ayadi S, Makni A, Rebai W, Chebbi F, Fterich F, Ksontini R, Jouini M, Ammous A, Kacem J.M, Ben Safta Z

Service de chirurgie générale « A », La Rabta

**C8 : REMPLACEMENT OESOPHAGIEN POUR BRULURE
CAUSTIQUE DU TRACTUS DIGESTIF SUPERIEUR CHEZ
L'ENFANT**

Riadh Bel Haj Salah, Belgacem Bourguiba, Sami Daldoul, Bakhta Souad
Ghérif, Soufiène Sayari, Mounir Ben Moussa, Abdeljelil Zaouche.

Service de chirurgie « A ». Hôpital Charles Nicolle. Tunis.

C9 : PYLOROPLASTIE A LA FINNEY A PROPOS DE 43 CAS

Mohamed Taha ABDELKAFI, Moez BOUDOKHANE, Mahmoud Fodha,
Karim NACEF, Fadel Chtourou, Kamel HELALI, Mohamed FODHA.

Service Chirurgie Générale Pr Fodha M- MAHDIA

Salle Malawi 1

08H30 – 10H00 : Communications libres (2^{ème} Séance)
C10 – C18

Modérateurs :

- T. KHALFALLAH
- S. SASSI
- A. BEN MAAMER
- O. TRABELSI
- A. HAMED (Algérie)

Secrétaire de séance : A. CHOUCHENE

C10 : PRISE EN CHARGE DU SYNDROME DE BUDD-CHIARI PRIMITIF. ETUDE D'UNE SERIE DE 18 CAS.

Elouaer Med Ali, mzoughi Z, Marsaoui L, Bayar R, Gharbi L, Arfa N, Manai S, Mestiri H, Khalfallah MTK

Service de chirurgie générale Hôpital Mongi Slim La Marsa

C11 : LA LITHIASE BILIAIRE CHEZ LA FEMME ENCEINTE. ASPECTS DIAGNOSTIQUES ET THERAPEUTIQUES A PROPOS D'UNE SERIE RETROSPECTIVE PORTANT SUR 17 CAS.

Bassem Abid, Salah Boujelbene, Ahmed Guirat , Hazem Ben Ameer, Mohamed Azaza, Rached Derbel, Mohamed Issam Beyrouiti

Service chirurgie générale EPS Habib Bourguiba 3029 Sfax

C12 : LA LITHIASE DE LA VOIE BILIAIRE PRINCIPALE INEXTIRPABLE INDICATIONS ET RESULTATS DE LA MISE EN PLACE D'UNE ENDOPROTHESE BILIAIRE

Kochlef Asma, Dalila Gargouri, Asma Ouakaa, Afef Kilani, Hela Elloumi, Jamel Kharrat, Malika Romani, Abdeljabbar Ghorbel.

Service d'Hépto-Gastro-entérologie, Hôpital Habib Thameur, Tunis-

C13 : APPORT DE LA CHOLANGIOPANCREATOGRAPHIE RETROGRADE ENDOSCOPIQUE DANS LA PRISE EN CHARGE DE LA CHOLANGITE SCLEROSANTE PRIMITIVE

Asma Ouakaa-Kchaou, H�la Elloumi, Dalila Gargouri, Rym Ennaifer, Asma Kochlef, Malika Romani, Afef Kilani, Jamel Kharrat, Abdeljabbar Ghorbel.
Service de Gastro-ent�rologie, H�pital Habib Thameur, Tunis

C14 : CORRELATION RADIO-CHIRURGICALE DU KYSTE HYDATIQUE DU FOIE (A PROPOS DE 79 CAS).

Feriani N ; Frikha M.F ; Hlel A ; Guirat A; Derbel R ; Damak Y ; Damak Z ; Azeza M ; Beyrouti M.I.
Service de Chirurgie G�n�rale E.P.S. Habib Bourguiba 3029 Sfax.

C15 : LES RECIDIVES DU KYSTE HYDATIQUE DU FOIE APRES CHIRURGIE.

Hadj Omar El Malki,*[‡] Omar Affari,* Belkacem Zakri,* Amine Souadka,* Amine Benkabbou,* Raouf Mohsine,* Lahcen Ifrine,* Redouane Abouqal,^{‡,§} Abdelkader Belkouchi.*

**Surgery Departement "A" Ibn Sina Hospital, Rabat Morocco.*

[‡]Medical Center of Clinical Trials and Epidemiological Study (CRECET), Medical School, University Mohammed Vth Souissi, Rabat, Morocco

[§]Biostatistical, clinical research and epidemiological laboratory (LBRCE), Medical School, University Mohammed Vth Souissi, Rabat, Morocco

C16 : MORBIDITE SPECIFIQUE APRES LA CHIRURGIE DU KYSTE HYDATIQUE DU FOIE. A PROPOS D'UN SERIE DE 672 PATIENTS.

El Malki H.O. (1,2,3), Affari O.(1), Souadka A. (1), Zakri B. (1), Benkabbou A. (1), Mohsine R. (1), Ifrine L. (1), Belkouchi A. (1).

1 Clinique Chirurgicale « A », H�pital Ibn Sina, Rabat Maroc ;

2 Centre de Recherche en Epid�miologie Clinique et Essais Th�rapeutiques, Facult� de M�decine et de Pharmacie de Rabat Maroc

3 Laboratoire de Biostatistique et de Recherche Clinique et Epid�miologie, Facult� de M�decine et de Pharmacie de Rabat Maroc

C17 : LES KYSTES HYDATIQUES DU FOIE OUVERTS DANS LES VOIES BILIAIRES

Baazaoui J., Souileh S., Khelifi S., Bouhafaf A., Haoues N., Ben Maamer A., Oueslati A., Chedly A., Cherif A. S. Saada, Z. Gharbi, S. Ouerghi
Service de Chirurgie Générale, Hôpital Habib Thameur, Tunis.

C18 : COMPLICATIONS VASCULAIRES DU KYSTE HYDATIQUE DU FOIE. A PROPOS DE 18 CAS

Ben Ameer H, Boujelbene S, Abid B, Ben Amar M, Frikha F, Ghorbel A, Beyrouiti MI
Service de chirurgie générale et digestive, CHU Habib Bourguiba, Sfax

Salle Malawi 2

08H00 – 10H00 : Communications libres (3^{ème} Séance)
C19 – C26

Modérateurs :

- K. HAOUET
- K. ZOUARI
- M. ATTAOUI
- O. BEN HADID (Algérie)

Secrétaire de séance : S. BOUCHOUCHA

C19 : INSULINOME PANCREATIQUE. A PROPOS DE 6 CAS

S. Rebbi, W. Rebai, R. Ksantini, M.A. Makni, A. Hmida, A. Daghfous,
S. Ayadi, H. Bedioui, F. Chebbi, F. Fterich, M. Jouini, A. Ammous,
M.J. Kacem, Z. Ben Safta.

Service de chirurgie « A » la Rabta

**C20 : LES TUMEURS KYSTIQUES DU PANCREAS.
(A PROPOS DE 16 CAS)**

Dammk Y ; Ben Amar M Affes N ; Guirat A ; Abid M. Hentati Y ;
Beyrouti M.I.

Service de Chirurgie Générale E.P.S. Habib Bourguiba 3029 SFAX.

**C21 : LES PANCREATECTOMIES CORPOREO-CAUDALES.
ETUDE ANALYTIQUE A PROPOS DE 35 CAS**

R. Noomene, A. Makni, W. Rebai, A. Hmida, A. Daghfous, S. Ayadi H.
Bedioui, R. Ksantini, F. Chebbi,

F. Fterich, M. Jouini, A. Ammous, M.J. Kacem, Z. Ben Safta.

Service de chirurgie « A » la Rabta

**C22 : LE KYSTE HYDATIQUE DU PANCREAS :
A PROPOS DE 7 CAS**

M. Ben Mabrouk, M. Ben Hadj Hamida, J. Mazhoud, A. Mtimet, K. Rmiza,
M, Khalfallah, S. Youssef, F. Derbel, A. Ben Ali, R. Ben Hadj Hamida.
Service de chirurgie générale et digestive CHU Sabloul Sousse

**C23 : LE KYSTE HYDATIQUE DU PANCREAS.
A PROPOS DE 8 CAS.**

R. Noomen, W. Rebai, F. Chebbi, S. Rebi, S. Ayadi, A. Hmida, M.A. Makni,
A. Daghfous, R. Bedioui, R. Ksantini, F. Fterich, M. Jouini,
A. Ammous, M.J. Kacem, Z. Ben Safta.
Service de chirurgie « A » la Rabta

**C24 : LES TUMEURS NEUROENDOCRINES DU PANCREAS.
A PROPOS DE 12 CAS.**

R. Noomen, W.Rebai, M.A. Makni, A. Hmida, A. Daghfous, S. Ayadi, H.
Bedioui, R. Ksantini, F. Chebbi, F. Fterich, M. Jouini, A. Ammous,
M.J. Kacem, Z. Ben Safta.
Service de chirurgie « A » la Rabta

**C25 : LES FAUX KYSTES DU PANCREAS : LES INDICATIONS DE
LA CHIRURGIE**

Baazaoui J., Soualah W., Ben Maamer A., Oueld Med Vall A., Haoues N.,
Khelifi S., Bouhafa A., Ouertani F., Oueslati A., Cherif A. S. Saada,
Z. Gharbi, S. Ouerghi
**Service de Chirurgie Générale, Hôpital Habib Thameur, Tunis*

**C26 : OPTIMISATION DU DRAINAGE PERCUTANE DES
COLLECTIONS ABDOMINALES POST OPERATOIRES**

Mzoughi A, ElOuaer MA, Marsaoui L, Askri A, Hedhli M, Ben Abid S,
Miloudi N, Manai S, Gharbi L, Arfa N, Mestiri H, Hendaoui L,
Khalfallah MT.
Service de chirurgie générale, CHU Mongi Slim, La Marsa
Service de radiologie, CHU Mongi Slim, La Marsa

Salle Petite Zambèze

08H30 – 10H00 : Posters (1^{ère} séance) P1 – P50

Modérateurs :

- **N. KCHIR**
- **F. ELKATEB**
- **K. CHEFFAI**

Secrétaire de séance : M. BEN SLIMA

P1 : LOBECTOMIE DROITE POUR METASTASE HEPATIQUE DE TUMEUR ENDOCRINE DU GRELE : A PROPOS D'UN CAS

W. Gharbi, N. Miloudi, R. Bayar, R. Bel Haj Salah*, L. Marsaoui, S. Ben Abid, S. Manai, L. Gharbi, H. Mestiri, M.N. Arfa, A. Zaouch*, M.T. Khalfallah

Service de chirurgie générale, hôpital Mongi Slim, Marsa

Service de chirurgie générale A21, hôpital Charles Nicolle, Tunis

P2 : MALADIE DE CAROLI COMPLIQUEE D'UN ABCES HEPATIQUE : A PROPOS D'UN CAS

Baazaoui J., Bouhafa H., Khelifi S., Yahmadi A., Haoues N., Ben Maamer A., Ouertani F., Oueslati A., Cherif A.

Boussourra H*, A.Kochlef*, A.Ouakaa*, D.Gargouri*, H.Elloumi*, A.Kilani*, M.Romani*, J.Kharrat*, A.Ghorbel*

Service de Chirurgie Générale – Hôpital Habib Thameur –

Tunis. Service de Gastrologie – Hôpital Habib Thameur – Tunis.*

P3 : ABCES DU FOIE A PYOGENES : A PROPOS DE 4 CAS

Ben Ali A, Kallel.H, Sassi.K, Daraoui.A, Boukadi.A, Larbi.N,

Service de Chirurgie Générale. Hôpital Régional de Siliana.

**P4 : MALAKOPLAKIE HEPATIQUE DIAGNOSTIQUEE
PAR BIOPSIE PERCUTANEE : A PROPOS D'UN CAS ET
UNE REVUE DE LA LITTERATURE**

Rebaï S, Daghfous A, Baraket O, Ayadi S, Bedioui H, Makni A, Rebai W,
Ksantini R, Chebbi F, Fteriche F, Jouini M, Kacem JM, Ben Safta Z.

Service de chirurgie A, Hôpital La Rabta, Tunis – Tunisie

P5 : CHC COMPLIQUE DE L'ENFANT

Mdaine S, Affes.N; Boujelbène.S ; Beyrouti.MI

Service de chirurgie générale EPS Habib Bourguiba 3029 Sfax

P6 : LE LYMPHOME PRIMITIF MALT HEPATIQUE

Wafa Rekik (1), Inès Chelly(1), Heifa Azzouz(1), Olfa Elamine(1),
Jihène Kourda(1), Mona Mlika(1), Khdiya Bellil(1), Slim Haouet(1),
Nidhameddine Kchir(1), Z Ben Safta (2), Moncef Zitouna(1).

(1)Service d'anatomie et de cytologie pathologiques. Hôpital Rabta. Tunis

(2) Service de chirurgie A. Hôpital Rabta. Tunis

**P7 : BILHARZIOSE BILIAIRE DECOUVERTE FORTUITE
SUR UNE PIECE DE CHOLECYSTECTOMIE**

Boussourra, H. Kochlef, A.Ouakaa, A. Gargouri, D. Elloumi, H. Kilani, A.
Romani, M. Kharrat, J. Ghorbel, A. Zaafour*, H. Khlifi, S*. Cherif, R*.
Chedly, A**. M. Ben Ayed**.

Service de Gastro-entérologie, Hôpital Habib Thameur, Tunis

**Service de chirurgie générale, Hôpital Habib Thameur, Tunis*

***Service d'Anatomopathologie, hôpital Habib Thameur, Tunis*

**P8 : LA CHOLECYSTITE XANTHOGRANULOMATEUSE,
UN DIAGNOSTIC HISTOLOGIQUE INATTENDU :
A PROPOS D'UN CAS**

Houcine Maghrebi, Riadh Bedoui, Ramzi Nouira, Wajih Dougaz, Mehdi
Khalfallah, Chadli Dziri

Service de Chirurgie B – Hôpital Charles Nicolle – Tunis

P9 : L'ILEUS BILIAIRE A PROPOS D'UN CAS

Ismail Ben Abdelhafidh, Youssef Chaker, Imen Samaali,
Ramzi Noura, Chadli Dziri.
Service de chirurgie B Hôpital Charles Nicolle.

P10 : PRESENTATION CLINIQUE ATYPIQUE D'UNE DILATATION KYSTIQUE DU CHOLEDOQUE : A PROPOS D'UN CAS

K. Bouslama*; K. Bouchrit* ; A. Bel Khamsa* ; S.Ben Hamida*,
S. Bouaziz*, I. Cheikh* ; H. Bdiou**, F. Chebbi**, M. Ksontini**,
M. Jouini**, M. Kacem** ; Z. Ben Safta**
**Service de Gastro-entérologique - Hôpital Habib Bougatfa de Bizerte.*
***Service de Chirurgie Viscérale - Hôpital La RABTA*

P11 : KHF OUVERT DANS LA GRANDE CAVITE PLEURALE

Riadh Bel Haj Salah, Amir Moussi, Wissem Triki, Sami Daldoul, Bakhta
Souad Ghérib, Mounir Ben Moussa, Abeljelil Zaouche.
Service de chirurgie « A ». Hôpital Charles Nicolle. Tunis.

P12 : LOCALISATION HYDATIQUE DU DIAPHRAGME A L'ORIGINE DE RECIDIVE PERITONEALE

Ezzine Baccari Sonia, Sassi Sélim, Mighri Mongi, Bouzaidi Khaled,
Fneich Skander, Ben Othmen Mourad, Touinsi Hassen, Sassi Sadok
Service de chirurgie Générale, Hôpital M.T. Maamouri, Nabeul

P13 : LES ABCES SPLENIQUES : A PROPOS DE DEUX CAS

Ismail Ben Abdelhafidh, Riadh Bedoui, Wajih Dougaz, Houcine Maghrebi,
Mehdi Khalfallah, Youssef Chaker, Ramzi Noura, Chadli Dziri.
Service de Chirurgie B – Hôpital Charles Nicolle – Tunis.

P14 : ABCES DE RATE COMPLIQUEE D'UNE AEROPORTIE : A PROPOS D'UN CAS

W. Gharbi, S. Ben Abid, R. Bayar, M. Khalfallah, N. Miloudi, L. Marsaoui,
S. Manai, L. Gharbi, H. Mestiri, M.N. Arfa, M.T. Khalfallah
Service de chirurgie générale, hôpital Mongi Slim, Marsa

P15 : FORMES PSEUDO TUMORALE DE L'AMIBIASE DIGESTIVE: A PROPOS DE 3 CAS

Mzoughi Z, Ben Abid S, El Ouaer MA, Gharbi W, Marsaoui L, Miloudi N, Manai S, Arfa N, Gharbi L, Mestiri H, Khalfallah MT.
Service de chirurgie générale, CHU Mongi Slim

P16 : HEMORRAGIE DIGESTIVE PAR RUPTURE D'UN ANEVRYSMES DE L'ARTERE HEPATIQUE

Mehdi Khalfallah, Youssef Chaker, Houcine Magherbi, Riadh Bedoui, Taha Abdelkefi*, Hatem Rajhi**, Chadli Dziri.
Service de chirurgie B, Hôpital Charles Nicolle
**Service de chirurgie générale, Hôpital de Mahdia*
*** Service de radiologie, Hôpital Charles Nicolle*

P17 : KYSTE HYDATIQUE DU FOIE EN VOIE DE MIGRATION DANS LE MEDIASTIN : A PROPOS D'UNE LOCALISATION EXCEPTIONNELLE

D.Haddad, S.Khelifi, A.Yahmadi, W.Soualah, A.Ben Mammmer, N.Houaes, A.Bouhafa, A.Oueslati, F.Ouertani, A.Cherif.
Service de chirurgie générale. Hôpital Habib Thameur Tunis

P18 : INTERET DE L'ECHOGRAPHIE PER-OPERATOIRE DANS LA LOCALISATION DES INSULINOMES. A PROPOS DE DEUX CAS.

H.Maghrebi*, N.Arfa*, Z.Turki**, H.Smida**, I.Kammoun**, N.Miloudi*, L.Marsaoui*, S.Ben Abid*, S.Mannai*, L.Gharbi*, H.Mestiri*, MT.Khalfallah*
**Service de Chirurgie Générale Hôpital Mongi Slim La Marsa Tunisie.*
*** Service d'Endocrinologie Institut National de Nutrition, Tunis, Tunisie.*

P19 : A PROPOS D'UN CAS D'UNE SURVIE PROLONGEE D'UN ADENOCARCINOME DE LA TETE DU PANCREAS LOCALEMENT AVANCE

Mohamed Azaza, Salah Boujelbene, Bassem Abid, Ahmed Guirat, Ramez Beyrouti, Mohamed Hammami, Mohamed Issam Beyrouti
Service chirurgie générale EPS Habib Bourguiba 3029 Sfax

**P20 : INSULINOME PANCREATIQUE MALIN:
A PROPOS DE DEUX CAS**

C. Abdelhedi, W. Rebai, F. Chebbi, R. Ksantini, A. Daghfous,
M.A. Makni, S. Ayadi, A. Hmida, H. Bedioui, F. Fterich, M. Jouini,
A. Ammous, M.J. Kacem, Z. Ben Safta.

Service de chirurgie « A » la Rabta

**P21 : PANCREAS ABERRANT DANS LA PAROI DE
LA VESICULE BILIAIRE : A PROPOS D'UN CAS**

H Maghrebi, M Khalfallah, I Samaali, I Bouasker, C Dziri.

Service de Chirurgie Générale B. Hôpital Charles Nicolle.

P22 : CYSTADENOME SEREUX SOLIDE DU PANCREAS.

Riadh Bel Haj Salah*, Bakhta Souad Ghérib*, Wissem Triki*, Ramzi
Nouira**, Abdeljelil Zaouche*.

* *Service de chirurgie « A ». Hôpital Charles Nicolle. Tunis. Tunisie.*

** *Service de chirurgie « B ». Hôpital Charles Nicolle. Tunis. Tunisie.*

**P23: LE CARCINOME PANCREATIQUE A CELLULES
ACINEUSES : UNE ENTITE ANATOMO-PATHOLOGIQUE
RARE**

Rebii S, Makni.A, Chebbi F, Triki A, Daghfouss.A, Ayadi S, Rebai.W,
Bedioui H, Fterich F, Ksantini.R, Jouini.M, Kacem J.M,
Ben Safta.Z

Service de chirurgie générale 'A', La Rabta

**P24 : IMPORTANCE DU TRAITEMENT PERCUTANE
DES FAUX KYSTES DU PANCREAS**

Chaieb N, Sassi K, Ben Ali A, Kallel H

Hôpital Régional Zaghouan

**P25 : LES PSEUDOTUMEURS INFLAMMATOIRES DU
PANCREAS : A PROPOS D'UN CAS.**

Ben Ali A, Makhtoumi K, Chaib N, Sassi K, Larbi N

Service de chirurgie générale Hôpital régional de Zaghouan

P26 : LES PANCREATITES AIGUES DU POST PARTUM

Cheikh M, Ouakaa-Kchaou A, Elloumi H, Boussourra H, Gargouri D, Kochlef A, Romani M, Kilani A, Kharrat J, Ghorbel A, Khelifi S*, Cherif R*.

Service de Gastro-entérologie, Hôpital Habib Thameur, Tunis

**Service de chirurgie générale, Hôpital Habib Thameur, Tunis*

P27 : PANCREATITE AIGUE SECONDAIRE A UN OEDEME ANGIONEUROTIQUE

H.Zaafouri, A.Ben Maamer, J.Baazaoui, A.Omri, N.Houaes, A. Bouhafaf, A.Oueslati, S.Khelifi, F.ouertani, A.Cherif

Service de chirurgie générale de l'hôpital d'Habib Thameur de Tunis

P28 : PANCREATITE AIGUE AU VIRUS DE LA VARICELLE ZONA A PROPOS D'UN CAS ET REVUE DE LA LITTÉRATURE.

Jebali S, Ben Yaghlène L, Bougassas W, Hadj Kacem A, Jomni T, Mestiri A, Dougui MH.

Service de Médecine interne et de Gastrologie. Hôpital des Forces de la Sécurité Intérieure. La Marsa.

P29 : PANCREATITE AIGUE AU CHLORAMPHENICOL : A PROPOS D'UNE OBSERVATION ET REVUE DE LA LITTÉRATURE.

Jebali Sonia, Ben Hriz F, Maamouri N, Belkahla N, Chouaib S, Ouerghi H, Chaabouni H, Ben Mami N.

Service d'Hépatogastroentérologie B. Hôpital La Rabta Tunis.

P30 : SYNDROME D'HYPERTENSION PORTALE REVELANT UNE PANCREATITE AIGUE RECIDIVANTE D'ORIGINE DYSLIPIDEMIQUE.

Jebali S, Ben Yaghlène L, Bougassas W, Hadj Kacem A, Jomni T, Mestiri A, Dougui MH.

Service de Médecine interne et de Gastrologie. Hôpital des Forces de la Sécurité Intérieure. La Marsa.

P31 : TUMEUR INTRACANALAIRE PAPILLAIRE ET MUCINEUSE DU PANCREAS : A PROPOS D'UN CAS

D.Haddad, S.Khelifi, H.Zaafouri, A.Yahmadi, A.Ben Mammer, N.Houaes, A.Bouhafa, A.Oueslati, F.Ouertani, S.Ouerghi, S.Saada, Z.Gharbi, A.Cherif
Service de chirurgie générale de l'hôpital d'Habib Thameur de Tunis

P32 : KYSTE HYDATIQUE DU PANCREAS A PROPOS D'UN CAS

D.Haddad, S.Khelifi, H.Zaafouri, A.Yahmadi, A.Ben Mammer, N.Houaes, A.Bouhafa, A.Oueslati, F.Ouertani, S.Ouerghi, S.Saada, Z.Gharbi, A.Cherif
Service de chirurgie générale de l'hôpital d'Habib Thameur de Tunis

P33 : ACTINOMYCOSE ABDOMINO-PELVIENNE DIAGNOSTIQUEE PAR BIOPSIE PERCUTANEE : A PROPOS D'UN CAS

Rebii S, Daghfous A, BaraketO, Ayadi S, Bedioui H, Makni A, Rebai W, Ksantini R, Chebbi F, Fteriche F, Jouini M, Kacem JM, Ben Safta Z.
Service de chirurgie A, Hôpital La Rabta, Tunis – Tunisie

P34 : LYMPHANGIOME KYSTIQUE COMPLIQUE A PROPOS D'UN CAS

Boudokhane M. ; Nacef K. ; Fodha Md. ; Abdelkefi MT. ; Mraidha MH.; Chtourou MF. ; Kadri A. ; Chraïti H. ; Helali K. ; Fodha Med.
Service de chirurgie générale Mabdia

P35 : NECROSE DU LIGAMENT ROND, CAUSE RARE D'ABDOMEN AIGU.

Belgacem Bourguiba, Riadh Bel Haj Salah, Ahmed Krichen, Mounir Ben Moussa, Abdeljelil Zaouche.
Service de chirurgie « A ». Hôpital Charles Nicolle. Tunis. Tunisie.

P36 : INFARCTUS IDIOPATHIQUE DU GRAND EPIPLOON. A PROPOS D'UN CAS

A .Chenitir, W. Rebai, M.A. Makni, A. Hmida, R. Ksantini, A. Daghfous, S. Ayadi, F. Chebbi, H. Bedioui, F. Fterich, M. Jouini, A. Ammous, M.J. Kacem, Z. Ben Safta.
Service de chirurgie « A » la Rabta

P37 : TUMEUR DESMOÏDE : A PROPOS D'UN CAS

Jellali.A, Loukil.I, Boussaid.N, Kallel.W, Hizem.R, Noomen.F, Zouari.K, Hamdi.A

Service chirurgie générale de Monastir

P38 : AEROPORTIE ET PNEUMATOSE INTESTINALE REVELANT UNE ENTERITE NECROSANTE

H Maghrebi, W Dougaz, I Samaali, I Bouasker, C Dziri.

Service de Chirurgie Générale B. Hôpital Charles Nicolle.

P39 : LE LYMPHANGIOME KYSTIQUE INTRABDOMINAL. A PROPOS DE DEUX CAS.

Ismail Ben Abdelhafidh, Youssef Chaker, Riadh Bedoui, Chedli Dziri.

Service de chirurgie B Hôpital Charles Nicolle

P40 : STENOSE SERREE DU TRONC CÉLIAQUE SECONDAIRE A UN GANGLIONEUROME RETROPERITONEAL

Damak Y, Ben Ameer H, Affes N, Derbel R, Feriani N, Damak Z, Masmoudi S*, Frikha I*, Beyrouti M.I.

Service de Chirurgie Générale E.P.S. Habib Bourguiba 3029 SFAX.

**Service de chirurgie thoracique et cardiovasculaire de Sfax*

P41 : LA DISSECTION DE L'ARTERE MESENTERIQUE SUPERIEURE (DAMS) A PROPOS D'UN CAS

Hlal A, Guirat A, Azzaza M, Feriani N, Hammami M, Boujelben S, Beyrouti M.I.

Service chirurgie générale EPS Habib Bourguiba 3029 Sfax.

P42 : UNE CAUSE RARE DE STENOSE DIGESTIVE HAUTE : LE SYNDROME DE LA PINCE MESENTERIQUE (A PROPOS DE 2 CAS)

Rmiza .k – Ben Mabrouk.M – Mtimet .A – Toumi.O – Ben haj Hmida.M – Mazhoud.J – Youssef.S – Ben Ali.A - Ben haj Hmida.R

Service de Chirurgie Générale et digestive, CHU Sahloul, Sousse

**P43 : FORME ATYPIQUE DE TUBERCULOSE PERITONEALE
A PROPOS D'UN CAS**

Wajih Dougaz, Riadh Bedoui, Houcine Maghrebi, Mehdi Khalfallah,
Youssef Chaker, Ramzi Nouira, Chadli Dziri
Service de Chirurgie B – Hôpital Charles Nicolle – Tunis

P44 : LA TUBERCULOSE PERITONEALE

F. Frikha¹, S. Ketata², R. Jmea³, Z. Jalleli⁴, A. Ellouze¹, B. Sriha⁵

¹*Service de Chirurgie, Hôpital Régional de Sidi Bouzid*

²*Unité d'Urologie, Hôpital Régional de Sidi Bouzid*

³*Service de Gastrologie, Hôpital Régional de Sidi Bouzid*

⁴*Service de Néphrologie, Hôpital Régional de Sidi Bouzid*

⁵*Laboratoire d'Anatomie et de cytologie pathologique, CHU de Farbat Hached*

**P45 : EXTRACTION LAPAROSCOPIQUE DE CORPS
ETRANGE INTRAPERITONEAL : SOURIS PERITONIAL.
A PROPOS D'UN CAS.**

D. Haddad, N. Haoues, J. Baazaoui, S. Khelifi, Y. Yahmadi,
A. Ben Mammer, A. Bouhafa, A. Oueslati, F. ouertani, A. Cherif
Service de chirurgie générale- Hôpital Habib Thameur

**P46 : PERITONITE PAR ARETE DE POISSON.
A PROPOS DE UN CAS**

A .Chenitir, W. Rebai, S. Ayadi, F. Chebbi, R. Ksantini, A. Hmida,
M.A. Makni, A. Daghfous, H. Bedioui, F. Fterich, M. Jouini,
A. Ammous,
M.J. Kacem, Z. Ben Safta.
Service de chirurgie « A » la Rabta

**P47 : HERNIE DE SPIEGEL ETRANGLEE :
A PROPOS D'UN CAS**

K.Nacef, W. Rebai, A. Hmida, A. Daghfous, S. Ayadi, M.A. Makni,
H. Bedioui, R. Ksantini, F. Chebbi, F. Fterich, M. Jouini, A. Ammous,
M.J. Kacem, Z. Ben Safta.
Service de chirurgie « A » la Rabta

P48 : PSEUDOMYXOME PERITONEAL :

A PROPOS DE 4 CAS

H. Elloumi*, M. Ghazzi*, N. Ben Mahmoud*, K. Siai*,
M. Ben Othmen**, H. Touinsi**, S. chatti***, MM. Azzouz*, S. Sassi**

Service de gastro-entérologie Hôpital M T Maamouri

Service de chirurgie générale Hôpital M T Maamouri

Service d'anatomo-pathologie Hôpital M T Maamouri

P49 : LE MESOTHELIOME PERITONEAL:

A PROPOS D'UNE OBSERVATION INSOLITE.

Yahmadi.A*, Khelifi.S*, Haouas N*, Hadded D*, Ben Maamer.A*,
Oueslati.A*, Zaafouri.H, Souwallah W*.Ouerghi S., Saada S., Gharbi Z.,
Cherif.A* S. Saada, Z. Gharbi, S. Ouerghi

Hôpital Habib Thameur

**P50 : TUMEUR STROMALE INTESTINALE REVELEE PAR
UNE HEMORRAGIE DIGESTIVE BASSE. A PROPOS D'UNE
OBSERVATION.**

R Zribi, Yahyaoui. S, Berrich. Chokki. A, Nouria. S.

Hôpital Régional Siliana.

10H00 - 10H30: PAUSE-CAFE

Salle Zambèze

10H30 – 13H00 : Table ronde

A. Bouhafa- T.Kilani- M. Ferjani

Traumatismes graves du tronc

A. Bouhafa

- Introduction 5mn, *Dr BOUHAF A.*
- Résultat de la série 15mn, *Dr KHELIFI S.*
- Critères et scores de gravité 10 mn, *Dr FALFOUL N.*

- Prise en charge des patients en pré hospitalier et à l'arrivée 15mn:
Dr FERJANI M.
Dr EL GHOUL M.

- Prise en charge des Traumatisme thoraciques 15mn,
Dr BEN FADHEL K.
Dr SMATI B.

- Prise en charge des traumatismes abdominaux :
 - Traitement non opératoire 15mn,
Dr BEDIQUI H.
Dr NOUIRA K.

 - Traitement opératoire : 15mn,
- Laparotomie écourtée : *Dr DALDOUL S.*
- Syndrome du compartiment abdominal *Dr FRIKHA N.*

- Prise en charge des traumatismes urinaires : 10mn, ***Dr. NOUIRA Y.***
- Prise en charge des traumatismes du rachis et du bassin : 10mn
Dr KARRAY S.
Dr ANNABI H.
- Pronostic des contusions graves du tronc : 10mn,
Dr BOUCHIBA N.
- Conclusion et stratégie globale : 8mn
Dr BOUHAF A.

Salle Petite Zambèze

08H30 – 10H00 : Posters (2^{ème} séance) P51 – P100

Modérateurs :

- N. KCHIR
- F. ELKATEB
- N. GORDAH

Secrétaire de séance : M. MANAI

P51 : LEIOMYOSARCOMME GASTRIQUE: A PROPOS D' UN CAS

Yahmadi.A*, Khelifi.S*, Bouhaffa.A *, Zaafour.H*, Ben Maamer.A*, Oueslati.A*, Haddad D*, Souwallah W*.Ouerghi S., Saada S., Gharbi Z., Cherif.A*

Hôpital Habib Thameur

P52 : PERITONITE AIGUE PAR PERFORATION D'UN LYMPHOME GASTRIQUE

Bouchiba N, Mchala L, Sbalti R, Benali M, Khouni H, Kateb F, Chouchene A, Balti H

Service de chirurgie générale, Hôpital des forces de sécurité intérieures

P53 : APPORT DE LA TOMODENSITOMETRIE DANS LE DIAGNOSTIC DES TUMEURS STROMALES DIGESTIVES.

M. Hedhli, E. ben Youssef, M. aloui, S. Kouki, M. Lahmandi, H. Boujemaa, N. Ben Abdallah.

Service de radiologie – Hôpital militaire - Tunis

P54 : LES TUMEURS STROMALES GASTRIQUES A PROPOS DE 2 CAS

Gassara. A, Sassi.K, Ben Ali A, Chaieb. N, Boukedi. A, Laarbi. N

Hôpital Régional de Zaghouan

P55 : TUMEUR STROMALE DU GRELE : A PROPOS D'UNE OBSERVATION

Jellali.A, Loukil.I, Boussaid.N, Kallel.W, Hizem.R, Noomen.F, Zouari.K, Hamdi.A

Service chirurgie générale de Monastir

P56 : TUMEURS STROMALES DU TUBE DIGESTIF A PROPOS DE 5 CAS

K. Bouslama*; K. Bouchrit* ; A. Bel Khamsa* ; S.Ben Hamida*, S. Bouaziz*, I. Cheikh* ; H.Ben Romdhane** ; H. Mnasri***, B. Kort***, M. Ben Moussa***, S. Bouchoucha*** ; M. Gandoura***

**Service de Gastro-entérologique - Hôpital Habib Bougatfa de Bizerte.*

***Service de Radiologie - Hôpital Habib Bougatfa de Bizerte*

****Service de Chirurgie Viscérale - Hôpital Habib Bougatfa de Bizerte*

P57 : TUMEUR STROMALE DU DUODENUM DE DECOUVERTE FORTUITE PER COELIOSCOPIQUE

Mchala L, Bouchiba N, Sbabt R, Benali M, Khouni H, Kateb F, Chouchene A , Balti H

Service de chirurgie générale, Hôpital des forces de sécurité intérieure

P58 : ADENOCARCINOME ET TUMEUR STROMALE ASSOCIATION FORTUITE OU MECANISME ONCOGENE COMMUN

A.Triki, W. Rebai, A. Ouaz*, A.Daghfous, A.Makni, S.Ayadi, S. Karoui*, F.Chebbi, R.Ksantini, H.Bedioui, F.Fterich, M.Jouini, A.Ammous, Mj.Kacem, A. Filali, Z.Ben Safta.

Service de chirurgie 'A', La Rabta

**Service de gastro-entérologie 'A' La Rabta*

P59 : PARAGANGLIOME GANGLIOCYTIQUE DUODENAL AVEC METASTASES GANGLIONNAIRES

Ben Ameer H, Mdaini S, Hammami M, Damak Y, Boujelbene S, Beyrouti MI

Service de chirurgie générale et digestive, CHU Habib Bourguiba, Sfax

P60 : LE LEIOMYOME DE L'ŒSOPHAGE.

A PROPOS DE DEUX OBSERVATIONS.

R. Noomene, A.Makni, A. Daghfous, W.Rebai, S. Ayadi,
F.Fterich, H.Bedioui, F.Chebbi, R.Ksantini, M.Jouini, A.Ammous,
MJ.Kacem, Z.Ben Safta.

Service de chirurgie 'A', La Rabta

P61 : COMPLICATIONS DE L'HERNIE HIATALE PAR ROULEMENT

Mdaini S, Affes.N; Boujelbène.S ; Beyrouti.MI

Service chirurgie générale EPS Habib Bourguiba 3029 Sfax

P62 : LES ANEVRIsmES MYCOTIQUES DES ARTERES DIGESTIVES A PROPOS D'UN CAS CLINIQUE DE LOCALISATION ANEVRIsmALE MULTIPLE

H.Zaafouri, N.Houaes, J.Baazaoui, A.Yahmadi, S.Khelifi, A.Ben Maamer,
A.Bouhafa, A.Oueslati, F.Ouertani, S.Ouerghi, S.Saada, Z.Gharbi, A.Cherif
N.Regaya*, M.jrad*, S.Shili*

Service de chirurgie générale de l'hôpital d'Habib Thameur de Tunis

*Service de radiologie de l'hôpital d'Habib Thameur de Tunis**

P63 : OESOPHAGITE HERPETIQUE. A PROPOS DE 2 CAS

Wafa Rekik(1), Heifa Azzouz(1), Inès Chelly(1), Olfa Elamine(1), Jihène Kourda(1), Mona Mlika(1), Lamia Kallel (2), Khdiya Bellil(1), Nidhameddine Kchir(1), Slim Haouet (1), Moncef Zitouna(1).

(1) Service d'anatomie et de cytologie pathologiques. Hôpital Rabta

(2) Service de gastro-entérologie A. Hôpital Rabta. Tunis

P64 : PROTHESES METALLIQUES AUTOEXPANSIVES DANS LE TRAITEMENT PALLIATIF DES STENOSES NEOPLASIQUES ŒSOGASTRODUODENALES ET COLIQUES

D. Gargouri, A. Ouakaa-Kchaou, A. Kochlef, A. Kilani, H. Elloumi, M. Romani, J. Kharrat, A. Ghorbel, H Jaoua*, S Zghidi*, K Ben Fadhel*.

Service de gastro-entérologie, Hôpital Habib Thameur, Tunis, Tunisie.

**Service d'anesthésie réanimation, Hôpital Habib Thameur, Tunis, Tunisie*

P65 : PNEUMATOSE KYSTIQUE GASTRIQUE IDIOPATHIQUE ASSOCIEE A UNE AEROPORTIE : UNE SITUATION EXCEPTIONNELLE !

A.Triki, A.Makni, A.Daghfous, W.Rebai, S.Ayadi, H.Bedioui, F.Chebbi, R.Ksantini, F.Fterich, M.Jouini, A.Ammous, Mj.Kacem, Z.Ben Safta.

Service de chirurgie 'A', La Rabta

P66 : LE TRAITEMENT LAPAROSCOPIQUE D'UN RGO RECIDIVE APRES NISSEN. APROPOS D'UNE OBSERVATION

R. Noomene, S Rebi, C Abdelhedi, S Ayadi, A. Daghfous, A.Makni, W.Rebai, F.Fterich, H.Bedioui, F.Chebbi, R.Ksontini, M.Jouini, A.Ammous, Mj.Kacem, Z.Ben Safta.

Service de chirurgie A. La Rabta

P67 : PERFORATION ŒSOPHAGIENNE PAR UNE PROTHESE DENTAIRE PARTIELLE AMOVIBLE

Mehdi Khalfallah, Houcine Magherbi, Imen Samaali, Ibtissem Bouasker, Mohamed Morched Abdesslem, Chadli Dziri

Service de Chirurgie B, Hôpital Charles Nicolle

P68 : ABCES DE PSOAS REVELANT UNE MALADIE DE CROHN

Boussourra, H. Ouakaa, A. Elloumi, H. Cheikh, M. Gargouri, D. A, Kochlef. Kilani, A. Romani, M. Kharrat, J. Ghorbel, A. Haddad, D*. Houas, N*. Cherif, R*

Service de Gastro-Entérologie, hôpital Habib Thameur.

**Service de chirurgie générale, Hôpital Habib Thameur, Tunis*

P69 : HEMATOMES SPONTANES DE L'INTESTIN PAR SURDOSAGE EN ANTIVITAMINES K

Ismail Ben Abdelhafidh, Riadh Bedoui, Wajih Dougaz, Houcine Maghrebi, Youssef Chaker, Ramzi Nouira, Chadli Dziri.

Service de Chirurgie B – Hôpital Charles Nicolle – Tunis.

P70 : POLYPE DE PEUTZ JEGHERS COMPLIQUE D'UNE INVAGINATION INTESTINALE : A PROPOS D'UN CAS

K. Bouchrit* ; K. Bouslama* ; A. Belkhamsa* ; S. Ben Hamida* ; S. Bouaziz* ; I. Cheikh*.

Service de Gastro-entérologique - Hôpital Habib Bougafra de Bizerte.

P71 : LOCALISATION COLIQUE DU SYNDROME DE PEUTZ JEGHERS A PROPOS DE DEUX OBSERVATIONS.

Jebali S, Ben Yaghlène L, Bougassas W, Hadj Kacem A, Jomni T, Mestiri A, Dougguï MH, Chouchene A*, El Keteb F*, Balti H*.

*Service de Médecine interne et de Gastrologie. *Service de Chirurgie Générale. Hôpital des Forces de la Sécurité Intérieure. La Marsa.*

P72 : INVAGINATION JEJUNO-JEJUNALE : COMPLICATION RARE DE LA NEUROFIBROMATOSE DE VON RECKLINGHAUSEN

M. Ben Mabrouk, K. Rmiza, A. Mtimet, M. Ben Hadj Hamida, J. Mazhoud, S. Youssef, F. Derbel, A. Ben Ali, R. Ben Hadj Hamida.

*Service de chirurgie générale et digestive
CHU Sabloul Sousse*

P73 : POLYPE FIBRO INFLAMMATOIRE DU GRELE REVELE PAR UNE INVAGINATION INTESTINALE AIGUE

H.Zaafouri, N.Haoues, D.Haddad, R.Boulma, A.Ben Mammer, S.Khelifi, A.Bouhafa, A.Oueslati, F.Ouertani, S.Ouerghi, S.Saada, Z.Gharbi, A.Cherif H.Boussourra*, A.Ouakaa*, J.Ghorbel*, M.Bel Haj Salah Moussi**

Service de chirurgie générale de l'hôpital d'Habib Thameur de Tunis

*Service de gastro-entérologie de l'hôpital d'Habib Thameur de Tunis**

*Service d'anatomie et de cytologie pathologiques de l'Hôpital d'Habib Thameur de Tunis***

P74 : INVAGINATION INTESTINALE AIGUE REVELANT UNE MALADIE DE CROHN : A PROPOS D'UNE OBSERVATION

Boussourra, H. Ouakaa, A. Elloumi, H. Cheikh, M. Gargouri, D. A, Kochlef. Kilani, A. Romani, M. Kharrat, J. Ghorbel, A. Haddad, D*. Houas, N*. Cherif, R*. Hadj salah Moussi MD**. Ben Ayed, M**

Service de Gastro-Entérologie, hôpital Habib Thameur.

**Service de chirurgie générale, Hôpital Habib Thameur.*

***Service d'Anatomopathologie, hôpital Habib Thameur.*

P75 : MALADIE DE CROHN COMPLIQUEE D'UNE FISTULE ENTEROVESICALE : A PROPOS D'UN CAS

Baazaoui J., Oueld Med Vall A., Ben Maamer A., Daraoui A., Haoues N., Khelifi S., Bouhafa A., Ouertani F., Oueslati A., Cherif A.

Service de Chirurgie Générale – Hôpital Habib Thameur

P76 : PERITONITE AIGUE PAR PERFORATION DE LA DERNIERE ANSE ILEALE : UNE COMPLICATION EXCEPTIONNELLE POUVANT REVELER UNE MALADIE DE CROHN

Boussourra, H. Kochlef, A.Ouakaa, A. Gargouri, D. Elloumi, H. Kilani, A. Romani, M. Kharrat, J. Ghorbel, A. Zaafour, H*.

Houas, N*. Cherif, R*.

O. Khayat**, M. Ben Ayed**.

Service de Gastro-Entérologie, hôpital Habib Thameur.

**Service de chirurgie générale, Hôpital Habib Thameur*

***Service d'Anatomopathologie, hôpital Habib Thameur*

P77 : MALADIE DE CROHN ET AMPULLOME VATERIEN : ASSOCIATION FORTUITE OU LIEN DE CAUSALITE

Boussourra, H. Kochlef, A.Ouakaa, A. Gargouri, D. Elloumi, H. Kilani, A. Romani, M. Kharrat, J. Ghorbel, A. Baazaoui, J* Khelifi, S*. Cherif, R*.

O. Khayat** M. Ben Ayed**.

Service de Gastro-entérologie, Hôpital Habib Thameur, Tunis

**Service de chirurgie générale, Hôpital Habib Thameur, Tunis*

***Service d'Anatomopathologie, hôpital Habib Thameur*

P78 : HERNIE INTERNE ABDOMINALE : A PROPOS D'UN CAS

Baazaoui J., Haoues N., Zaafour H., Bouhafa A., Khelifi S., Ben Maamer A., Oueslati A., Ouertani F., Cherif A. S. Saada, Z. Gharbi, S. Ouerghi

Service de Chirurgie Générale – Hôpital Habib Thameur – Tunis.

P79 : DIVERTICULE DE MECKEL COMPLIQUE D'UNE OCLUSION INTESTINALE AIGUE : A PROPOS D'UN CAS

Boudokhane M, Mraidha MH, Fodha Md, Abdelkafi MT, Nacef K, Chtourou F, Kadri AF, Chraïti H, Helali K, Fodha M

Service de chirurgie générale Mahdia

P80 : HERNIE DIAPHRAGMATIQUE CONGENITALE REVELEE TARDIVEMENT : A PROPOS D'UN CAS

Baazauoi J., Haoues N., Bouhafa A., Khelifi S., Ben Maamer A., Oueslati A., Ouertani F., Cherif A. S. Saada, Z. Gharbi, S. Ouerghi Boussourra H*, A.Kochlef*, A.Ouakaa*, D.Gargouri*, H.Elloumi*, A.Kilani*, M.Romani*, J.Kharrrat*, A.Ghorbel*,

Service de Chirurgie Générale – Hôpital Habib Thameur – Tunis.

*Service de Gastrologie – Hôpital Habib Thameur – Tunis**

P81 : APPORT DE LA TOMODENSITOMETRIE DANS LE DIAGNOSTIC ETIOLOGIQUE DES OCCLUSIONS INTESTINALES AIGUES

M Wejih Dougaz, Youssef Chaker, Houcine Magherbi, Hatem Rajhi*, Chadli Dziri
Service chirurgie B Hôpital Charles Nicolle

** Service de radiologie Hôpital Charles Nicolle*

P82 : LA PANNICULITE MESENTERIQUE

H.Zaafouri, N.Haoues, D.Haddad, A.Yahmadi, A.Ben Mammer, S.Khelifi, A.Bouhafa, A.Oueslati, F.Ouertani, S.Ouerghi, S.Saada, Z.Gharbi, A.Cherif
Service de chirurgie générale de l'hôpital d'Habib Thameur de Tunis

P83 : LE VOLVULUS DU CAECUM : A PROPOS D'UN CAS

Baazaoui J., Bouhafa H., Ben Maamer A., Zaafouri H, Khelifi S., Haoues N., Ouertani F., Oueslati A., Cherif A. S. Saada, Z. Gharbi, S. Ouerghi
Service de Chirurgie Générale – Hôpital Habib Thameur – Tunis.

P84 : LOCALISATION RARE D'UN LIPOME DU CAECUM

H.Zaafouri, S.Khelifi, A.Bouhafa, Z.Mzoughi, R.Boulma, N.Houaes, A.Oueslati, A.Ben Maamer, F.Ouertani, S.Ouerghi, S.Saada, Z.Gharbi, A.Cherif
Service de chirurgie générale de l'hôpital d'Habib Thameur de Tunis

P85 : FISTULE SIGMOIDO-VESICALE COMPLIQUANT UNE SIGMOIDITE DIVERTICULAIRE : A PROPOS DE DEUX CAS

Rebii. S, Makni.A, Daghfouss.A, Ayadi.S, Rebai.W, Bedioui.H, Chebbi.F, Ksontini.R, Ftérich F., Jouini.M, Kacem J.M, Ben Safta.Z
Service de chirurgie générale 'A', La Rabta

**P86 : TUMEUR ENDOCRINE DU GRELE REVELEE
PAR UNE HEMORRAGIE DIGESTIVE**

Houcine Maghrebi, Youssef Chaker, Mehdi Khalfallah, Riadh Bedoui,
Morched Abdesselam, Mohamed Houissa*, Chadli Dziri.

Service de chirurgie B Hôpital Charles Nicolle

** Service d'anesthésie réanimation Hôpital Charles Nicolle*

**P87 : FAUT-IL REALISER UNE APPENDICECTOMIE
SECONDAIRE AU DECOURS DE LA GUERISON D'UN ABCES
APPENDICULAIRE ?**

Mehdi Khalfallah, Riadh bedoui, Ramzi Nouira, Houcine Maghrebi,
Wajih Dougaz, Chadli Dziri

Service de Chirurgie B – Hôpital Charles Nicolle – Tunis

**P88 : LE CYSTADENOME MUCINEUX DE L'APPENDICE:
A PROPOS D'UN CAS**

Zouari.S, Bahloul.R, Sbabi.R, Chouchène.A, Bouchiba.N, Khouni.H,
Elkateb.F, Balti.M.H.

Service chirurgie générale FSI la Marsa

**P89 : TRAITEMENT DE PSEUDO OCCLUSION COLIQUE
AIGUE PAR PROSTIGMINE : A PROPOS D'UN CAS**

Ben Ali A, Makhtoumi K, Kallel H, Sassi K, Boukadi A, Larbi N.

Service de chirurgie générale Hôpital régional de Zaghouan

**P90 : APPORT DE LA COLOSCOPIE DANS LE DIAGNOSTIC
DES NEOPLASIES RECTO-COLIQUES**

A.Ouakaa-Kchaou, A. Kochlef, D. Gargouri, H. Elloumi, A. Kilani, M.
Romani, J. Kharrat, A. Ghorbel, O. Khayat*, M. Ben Ayed*.

Service de Gastro-Entérologie, hôpital Habib Thameur.

**Service d'Anatomopathologie, hôpital Habib Thameur*

P91 : LEIOMYOSARCOME : A PROPOS D'UN CAS

Boussaid.N, Jellali.A, Loukil.I, Kallel.W, Hizem.R, Noomen.F,
Zouari.K, Hamdi.A

Service chirurgie générale de Monastir

P92 : CONDYLOME PERI ANAL DEGENERER A PROPOS D'UNE OBSERVATION

Rebii.S, Makni.A, Daghfouss.A, Ayadi. S, Rebai W, Bedioui.H, Fterich.F, Chebbi.F, Ksontini.R, Amouss.A, Jouini.M, Kacem.M.J, Ben Safta.Z.
Service de chirurgie 'A', La Rabta

P93 : LA MALADIE DE VERNEUIL PERIANALE ET DEGENERESCENCE MALIGN. A PROPOS D'UN CAS

C. Abdelhedi, W. Rebai, S. Ayadi, R. Ksantini, M.A. Makni, A. Hmida, A. Daghfous, F. Chebbi, H. Bedioui, F. Fterich, M. Jouini, A. Ammous, M.J. Kacem, Z. Ben Safta.
Service de chirurgie « A » la Rabta

P94 : LINITE PLASTIQUE RECTALE PRIMITIVE : A PROPOS D'UN CAS

Yahmadi A*, Khelifi S*, Bouhafa A *, Hadded D*, Ben Maamer A*, Oueslati A*, Zaafour H*, Souwallah W. Ouerghi S., Saada S., Gharbi Z., Cherif. A*
Hôpital Habib Thameur

P95 : RADIOTHERAPIE POUR CANCER DU RECTUM : QUAND UNE COMPLICATION DEVIENT PLUS LOURDE QUE LA PATHOLOGIE TUMORALE INITIALE.

Jebali Sonia, M.R Bouali, S. Bizid, H.Ben Abdallah, M.N. Abdelli.
Service d'Hépatogastro entérologie. Hôpital Militaire de Tunis.

P96 : ADENOCARCINOME DES GLANDES ANALES : A PROPOS D'UN CAS

K.Nacef, W. Rebai, R. Ksantini, S. Ayadi, M.A. Makni, A. Hmida, A. Daghfous, F. Chebbi, H. Bedioui, F. Fterich, M. Jouini, A. Ammous, M.J. Kacem, Z. Ben Safta.
Service de chirurgie « A » la Rabta

P97 : GANGRENE EXTENSIVE ISCHIORECTALE ET PERINEALE REVELATRICE D'UN CANCER DU RECTUM

M. Ben Mabrouk, K. Rmiza, A. Mtimet, M. Ben Hadj Hamida, J. Mazhoud, S. Youssef, F. Derbel, A. Ben Ali, R. Ben Hadj Hamida.
*Service de chirurgie générale et digestive
CHU Sahloul Sousse*

**P98 : POLYPOSE ADENOMATEUSE FAMILIALE ATTENUÉE
DEGENERÉE DUE À UNE MUTATION DU GÈNE MYH**

K. Bouslama, A. Moussa¹, A. Belkhamza, S. Ben Hamida, S. Bouaziz,
I. Cheikh.

Service de Gastro-Entérologie. Hôpital Habib Bougatfa de Bizerte.

(1) Service de Gastro-Entérologie. Hôpital Charles Nicolle. Tunis.

**P99 : MEGARECTUM IDIOPATHIQUE REVELE PAR
UNE MASSE ABDOMINALE**

I Benabdelhfidh, H Maghrebi, I Samaali, I Bouasker, C Dziri.

Service de Chirurgie Générale B. Hôpital Charles Nicolle.

**P100 : LES ABCES PYOGENES DU PSOAS A PROPOS DE HUIT
CAS ET REVUE DE LA LITTÉRATURE**

R.Boulma, N.Houaes, D.Haddad, H.Zaafouri, A.Ben Mammmer, S.Khelifi,
A.Bouhafa, A.Oueslati, F.Ouertani, S.Ouerghi, S.Saada, Z.Gharbi, A.Cherif,
H.Boussourra*, A.Ouakaa*,

Service de chirurgie générale de l'hôpital d'Habib Thameur de Tunis

*Service de gastro-entérologie de l'hôpital d'Habib Thameur de Tunis**

13H00 - 14H30 : DEJEUNER

Salle Zambèze

14H30 – 16H30 : Communications libres (4^{ème} Séance)
C27 – C39

Modérateurs :

- F. CHEBBI
- H. BDIOUI
- N. ARFA
- M. ABOU OUDAH (Palestine)

Secrétaire de séance : M. BEN AMMAR

**C27 : MORBIDITE ET MORTALITE POST OPERATOIRE
PRECOCE DANS LA CHIRURGIE EN URGENCE DES CANCER
COLIQUE EN OCCLUSION : ETUDE A PROPOS DE 40 CAS**

H.Zaafouri, S.Khelifi, A.Bouhafa, A.Kchaou, N.Houaes, A.Oueslati,
A.Ben Mammmer, F.Ouertani, S.Ouerghi, S.Saada, Z.Gharbi, A.Charif,
W.Laaribi*, M.Landolsi*, H.Jawa*

Service de chirurgie générale de l'hôpital Habib Thameur de Tunis

*Service d'anesthésie réanimation de l'hôpital Habib Thameur de Tunis**

**C28 : INTERET DES CONNAISSANCES ANATOMO-
CHIRURGICALES DU MESORECTUM SUR LES RESULTATS DE
LA CHIRURGIE RECTALE. A TRAVERS LA DISSECTION DE 30
CADAVRES FRAIS.**

M. M. Mighri, H. Hentati, A. Daghfous, M. Bouassida, S. Sassi, A. Bouzouita,
H. Touinsi, S. Sassi.

Service de chirurgie générale, hôpital Tabar Maamouri, Nabeul. Tunisie

Laboratoire d'anatomie, Faculté de médecine de Tunis. Tunisie

C29 : LES COLOSTOMIES PERINEALES PSEUDO-CONTINENTES.L'EXPERIENCE DE L'ISA

Bouزيد T, Mchala L, Ben Hassouna J, Bouzaiene H, Chekir A, Chargui R, Dhieb T, Khomsi F, Hechiche M, Rahal K

Service de Chirurgie Carcinologique, Institut Salah Azaiez

C30 : VOLVULUS DU COLON PELVIEN : A PROPOS DE 30 CAS

Yahmadi.A*, Khelifi.S*, Bouhaffa.A *, Zaafour.H*, Ben Maamer.A*, Oueslati.A*, Cherif.A*, Askri A**, Zghidi S**, Hazem J**.

Hôpital Habib Thameur

C31 : CHIRURGIE COLO-RECTALE ET PREPARATION COLIQUE PEROPERATOIRE

J. Mazhoud, M. Ben Mabrouk, M. Ben Hadj Hamida, K. Rmiza, A. Mtimet, S. Youssef, F. Derbel, A. Ben Ali, R. Ben Hadj Hamida.

Service de chirurgie générale et digestive CHU Sahloul Sousse

C32 : TRAITEMENT LAPAROSCOPIQUE DES APPENDICITES

Hlal A, Guirat A, Azzaza M, Derbel R, Damak Z, Boujelben S, Beyrouti MI.

Service chirurgie générale EPS Habib Bourguiba 3029 Sfax.

C33 : MUCOCCELE APPENDICULAIRE : ASPECTS CLINIQUES, RADIOLOGIQUES ET PRISE EN CHARGE THERAPEUTIQUE: A PROPOS D'UNE SERIE DE 20 CAS.

Kerkeni. Y, Khelifi.S, Kchaou.A, Bouhaffa.A , Haouas.N, Shili.S, Khayat.O, Chadly.A, Ben Maamer.A, Oueslati.A, Ouertani.F, Ouergghi.S, Saada. S, Gharbi. Z, Cherif.A

Hôpital Habib Thameur

C34 : LE GRELE COURT : PROBLEME ET SOLUTION THERAPEUTIQUE

Mdaini. S, Affes.N; Boujelbène.S ; Beyrouti.MI

Service chirurgie générale EPS Habib Bourguiba 3029 Sfax

C35 : ROLE DE PROSTIGMINE DANS LA REPRISE DE TRANSIT EN POST OPERATOIRE

Mdâini. S, Affes.N; Boujelbène.S ; Beyrouti.MI
Service chirurgie générale EPS Habib Bourguiba 3029 Sfax

C36 : QUELLE INDICATION CHIRURGICALE LORS DE L'ATTEINTE COLIQUE DE LA MALADIE DE CROHN

El Malki H.O. (1,2,3), Affari O.(1), Zakri B. (1), Souadka A. (1), Benkabbou A. (1), Mohsine R. (1), Ifrine L. (1), Belkouchi A. (1).

1 Clinique Chirurgicale « A », Hôpital Ibn Sina, Rabat Maroc ;

2 Centre de Recherche en Epidémiologie Clinique et Essais Thérapeutiques, Faculté de Médecine et de Pharmacie de Rabat Maroc

3 Laboratoire de Biostatistique et de Recherche Clinique et Epidémiologie, Faculté de Médecine et de Pharmacie de Rabat Maroc

C37 : LA CHIMIOHYPERTHERMIE INTRAPERITONEALE DANS LE TRAITEMENT DE LA CARCINOSE PERITONEALE.

RESULTATS PRELIMINAIRES; A PROPOS DE 11 CAS.

S Ayadi, R Noomene, A Daghfous, A Makni, W Rebai, H Bedioui, F Ftériche, F Chebbi, R Ksantini, A Ammous, M Jouini, MJ Kacem, Z Bensafta.

Service de chirurgie A la Rabta.

C38 : TRAITEMENT CHIRURGICAL DES ENTERITES RADIQUES

Bounaim A, El fahssi M, Baba H, Alahyane A, Elkaoui H, Bouchentouf SM, Elhjouji A, Ould jiddou C, Ait Ali A, Zentar A, Sair K.

Service de chirurgie viscérale I, Hôpital Militaire Mohamed V; Rabat.

C39 : MOBILISATION LAPAROSCOPIQUE DE L'ANGLE COLIQUE GAUCHE

A. Makni, F. Chebbi, W. Rebai, S. Rebai, S. Ayadi, A. Daghfous, H. Bedioui, F. Ftérich, R. Ksantini, M. Jouini, M. J. Kacem, Z. Ben Safta

Service de chirurgie 'A', La Rabta

Salle Malawi 1

14H30 - 16H30 : Communications libres (5^{ème} Séance)
C40 – C51

Modérateurs :

- A. HAMDI
- R. KSONTINI
- R. MZALI
- N. LAARIBI

Secrétaire de séance : Y. SABRI

C40 : L'ENSEIGNEMENT DE L'ORGANOGENESE DU PERITOINE ENTRE LA CRAIE ET LES SIMULATIONS TRIDIMENSIONNELLES : RESULTATS D'UNE ETUDE COMPARATIVE PROSPECTIVE.

Abid B, Douard R, Damak Y, Damak Z, Boujelbene S, Frikha M.F., Ghorbel A, M I Beyrouti.

1- Chirurgie générale EPS Habib Bourguiba 3029 Sfax

2- Laboratoire d'anatomie Faculté de Médecine Sfax

3- Laboratoire d'anatomie Université Paris 5 France

C41: L'ARTERE HEPATIQUE GAUCHE : VARIATIONS ANATOMIQUES ET IMPLICATIONS CLINIQUES.

Abid B^{1,2}, Douard R³, Guirat A¹, Hammami M¹, Feriani N¹, Ben Amar M¹, Ghorbel A^{1,2}, M I Beyrouti¹.

1- Chirurgie générale EPS Habib Bourguiba 3029 Sfax

2- Laboratoire d'anatomie Faculté de Médecine Sfax

3- Laboratoire d'anatomie Université Paris 5 France

C42 : LE CANCER DU SEIN CHEZ L'HOMME :

A PROPOS DE 123 CAS

Dhieb T, Mchala L, Bouzid T, Ben Hassouna J, Lamouri B, Chkir A, Bouzaiene H, Chargui R, Khomsi F, Gamoudi A*, Hechiche M, Rahal K

Service de Chirurgie Carcinologique, Institut Salah Azzaiez

* *Service d'Immuno-Histo-Cytologie, Institut Salah Azzaiez*

C43 : LES TUMEURS EPITHELIALES DE L'OVAIRE :

A PROPOS DE 247 CAS

Bouzid T, Mchala L, Ben Hassouna J, Bouzaiene H, Chekir A, Chargui R, Dhieb T, Khomsi F, Hechiche M, Rahal K

Service de Chirurgie Carcinologique, Institut Salah Azzaiez

C44 : LA RECONSTRUCTION MAMMAIRE APRES CANCER DU SEIN

R. Ben Salah, M.N Feki, O. Jaidane, M. Chaari, M. Ben Moussa, B. Kort, H. M'nasri, S. Bouchoucha, M. Gandoura

Service de chirurgie générale

Hôpital Régional de Bizerte – Tunisie

C45 : INCIDENCE ET PRISE EN CHARGE DES LESIONS MESENTERIQUES DANS UNE SERIE DE 49 POLYTRAUMATISES.

Elouaer M ALI, Ben Abid S, Mzoughi Z, Gharbi W, Arfa N, Gharbi L, Manai S, Mestiti H, Khalfallah MT

Service de chirurgie générale Hôpital Mongi Slim La Marsa

C46 : PURPURA THROMBOPENIQUE IDIOPATHIQUE : A PROPOS DE 4 CAS

Loukil.I, Jellali.A, Boussaid.N, Kallel.W, Hizem.R, Noomen.F, Zouari.K, Hamdi.A

Service Chirurgie Générale de Monastir

**C47 : TRAITEMENT VIDEO-THORACIQUE DU
PNEUMOTHORAX SPONTANE RECIDIVANT :
A PROPOS DE 11 CAS**

Jellali.A, Loukil.I, Boussaid.N, Kallel.W, Hizem.R, Noomen.F, Zouari.K,
Hamdi.A

Service Chirurgie Générale de Monastir

C48 : LES HYPERTHYROÏDIES MALIGNES

R. Mssrouri, M. Soufi, S. Benamr, A. Essadel, J. Mdaghri, El H.
Mohammadine, M.-K. Lahlou, A.Settaf, A. Taghy, B. Chad

Service de chirurgie B CHU Ibn Sina Rabat

C49 : LA CHIRURGIE DANS LA THYROIDITE D' HASHIMOTO

E.Mohammadine., R .Mssrouri. , M.Soufi, Benzekri , M .Ktaïbi, A. Lahnin A.
Essadel , S. Benamr,J. Mdaghri , M.K. Lahlou, A. Taghy, A . Settaf,
B. Chad.

Clinique Chirurgicale B Hopital Ibn Sina Chu Rabat Maroc

**C50 : LES HYPERTHYROÏDIES CHIRURGICALES
A PROPOS DE 1181 CAS.**

R. Mssrouri, M. Soufi, S. Benamr, A. Essadel, J. Mdaghri, El H.
Mohammadine, M.-K. Lablou, A.Settaf, A. Taghy, B. Chad

Service de chirurgie B CHU Ibn Sina Rabat

**C51 : LA CHIRURGIE DE L'HYPERPARATHYROÏDIE
PRIMAIRE.**

El Malki H.O. (1,2,3), Affari O.(1), Souadka A. (1), Zakri B. (1), Benkabbou
A. (1), Mohsine R. (1), Ifrine L. (1), Belkouchi A. (1).

1 Clinique Chirurgicale « A », Hôpital Ibn Sina, Rabat Maroc ;

*2 Centre de Recherche en Epidémiologie Clinique et Essais Thérapeutiques, Faculté de
Médecine et de Pharmacie de Rabat Maroc*

*3 Laboratoire de Biostatistique et de Recherche Clinique et Epidémiologie, Faculté de
Médecine et de Pharmacie de Rabat Maroc*

Salle Malawi 2

14H30 - 16H30 : Communications libres (6^{ème} Séance)
C52 – C64

Modérateurs :

- I. BEYROUTI
- S. KHELIFI
- Y. NOUIRA
- A. ADOUANI

Secrétaire de séance : M. ABID

C52 : LA CONTUSION SUR REIN PATHOLOGIQUE.

Larbi Houssem, Bouzouita Abderrazek, Cherif Mohamed, Kid Rochdi, Derouich Amine, Ben Slama Riadh, Sfaxi Mohamed, Chebil Mohamed
Service d'Urologie. Hôpital Charles Nicolle. Tunis.

C53 : LE TRAITEMENT CHIRURGICAL DES RUPTURES URETRALES COMPLETES POST-TRAUMATIQUES : L'URETRORRAPHIE EN URGENCE DIFFEREE OU LA REPARATION RETARDEE ?

Bouzouita Abderrazek, Larbi Houssem, Cherif Mohamed, Kid Rochdi, Derouich Amine, Ben Slama Riadh, Sfaxi Mohamed, Chebil Mohamed
Service d'Urologie. Hôpital Charles Nicolle. Tunis.

C54 : LES 80 PREMIERES SURRENALECTOMIES COELIOSCOPIQUES RETROPERITONEALES ET TRANSPERITONEALES : RESULTATS ET MORBIDITE.

R. Ben Slama, A. Bouzouita, H. Larbi, M. Cherif, A. Derouiche, M. Sfaxi, M. Chebil
Service d'Urologie. Hôpital Charles Nicolle. Tunis.

C55 : IMPACT DES VARIATIONS DE LA VASCULARISATION RENALE SUR LES RESULTATS DE LA CHIRURGIE RENALE. A TRAVERS L'INJECTION ET LA CORROSION DE 80 REINS.

M.M. Mighri, A. Bouzouita, N. Bouchiba, S.Sassi, N. Fekih, S. Ezzine Baccari, H. hentati, M. Sfaxi, H. Touinsi, S. Sassi.

*Service de chirurgie- Hôpital Tabar Maamouri Nabeul
Laboratoire d'anatomie, Faculté de médecine de Tunis. Tunisie*

C56 : GANGRENE PERINEOSCROTALE : NOTRE EXPERIENCE A PROPOS DE 24 CAS.

R. Kid, Cherif K, Kallel Y, Ben Rhouma S, Dagdagui N, Noura Y, Horchani A
Service d'Urologie – Hopital La Rabta – Tunis -Tunisie

C57: TRAUMATISME DES BOURSES. A PROPOS DE 37 CAS

MS. Basly; K. Chrif ; M. Teyeb; Y. Kallel; S. Sallami; Y. Noura; A. Horchani
Service d'Urologie – Hopital La Rabta – Tunis -Tunisie

C58: LES PLAIES FACIALES COMPLEXES

Landoulsi A, Helali H, Fodha H, Bayouth W, Ben Slimen N, Zairi I, Adouani A.
*Service de Chirurgie Maxilo-Faciale et Esthétique
CHU charles Nicolle, Tunis*

C59: PDS COMPLEXES DE LA FACE

Landoulsi A, Bayouth W, Helali H, Fodha H, Mehri I, Zitouni K, Helali M, Zairi I, Adouani A.
*Service de Chirurgie Maxilo-Faciale et Esthétique
CHU charles Nicolle, Tunis*

C60: SEQUELLES DE BRULURES CERVICO-FACIALES

Landoulsi A, Ben Slimen N, Fodha H, Helali H, Bayouth W, Mehri I, Zitouni K, Helali M, Zairi I, Adouani A.
Service de Chirurgie Maxilo-Faciale et Esthétique – CHU Charles Nicolle

C61: OUR EXPERIENCE OF LAST ISRAELIAN ATTACK 27 DEC, 2008- 22 JAN, 2009.

M.A. Abou Oudah. Palestine

C62 : LE KYSTE DU CHOLEDOQUE CHEZ L'ENFANT : A PROPOS DE 17 CAS

R. Jemaï, M. Gasmi, F. Fitouri, S. Sahli, N. Sghairoun, M. Hamzaoui
Service de chirurgie pédiatrique «A», Hôpital d'enfants de Tunis

C63 : LES ABCES HEPATIQUES A PYOGENES : A PROPOS DE 22 CAS

Baazaoui J., Khelifi S., Oueld Med Vall A., Bouhafaf A., Haoues N., Ben Maamer A., Oueslati A., Cherif A , S. Saada, Z. Gharbi, S. Ouerghi
Service de Chirurgie Générale, Hôpital Habib Thameur, Tunis.

C64 : DIFFICULTES OPERATOIRES LORS DE LA SURRENALECTOMIE COELIOSCOPIQUE LOMBOSCOPIQUE OU TRANSPERITONEALE

R. Ben Slama, A. Bouzouita, H. Larbi, M. Cherif, A. Derouiche, M. Sfaxi, M. Chebil
Service d'Urologie. Hôpital Charles Nicolle. Tunis.

Salle Petite Zambèze

14H30 – 16H30 : Posters (3^{ème} Séance) P101 – P150

Modérateurs :

- N. KCHIR
- F. EL KATEB
- S. MAJDOUB

Secrétaire de séance : S. JABBALLAH

P101 : LE LEIOMYOSARCOME RENAL. A PROPOS D'UNE OBSERVATION.

Noomene R, Makni.A, Ayadi. S, Daghfouss.A, Rebai.W, Chebbi.F, Fterich.F, Bedioui.H, Ksontini.R, Jouini.M, Kacem J.M, Ben Safta.Z
Service de chirurgie 'A', La Rabta

P102 : ADENOCARCINOME PANCREATIQUE ET CARCINOME RENAL A CELLULES CLAIRES : Une association exceptionnelle.

A.Triki, A.Makni, W. Rebai, S.Ayadi, A. Daghfous, F.Fterich, H.Bedioui, F.Chebbi, R.Ksantini, M.Jouini, A.Ammous, Mj.Kacem, Z.Ben Safta.
Service de chirurgie 'A', La Rabta

P103 : PERITONITE AIGUE SECONDAIRE A LA PERFORATION D'UNE NEOVESSIE : A PROPOS D'UN CAS.

Larbi Houssem, Cherif Mohamed, Bouzouita Abderrazek, Daldoul Sami*, Sfaxi Mohamed, Derouich Amine, Ben Slama Riadh, Zaouche Abeljelil*, Chebil Mohamed
Service d'Urologie. Hôpital Charles Nicolle. Tunis.

* *Service de Chirurgie Générale « A ». Hôpital Charles Nicolle. Tunis.*

P104 : PERITONITE AIGUE GENERALISEE SECONDAIRE A LA RUPTURE D'UN KYSTE RENAL INFECTE

Hammami M., Azza M., Hlel A., Guirat A., Abid B., Frikha F., Ben Amar M., Beyrouti M.

Service de chirurgie générale, CHU Habib Bourguiba, Sfax

P105 : LYMPHO-EPITHELIOMA LIKE CARCINOMA DE L'URETHRE : A PROPOS D'UN CAS

MS. Basly ; M. Gargouri ; K. Chrif ; S. Sallami ; R. Kid ; Y. Nourira ; A. Horchani

Service Urologie – Hôpital La Rabta

P106 : FISTULE VESICO-UTERINE : A PROPOS DE 2 CAS

MS. Basly ; N. Dagdagui ; M. Hmidi ; S. Sallami ; Y. Kallel ; Y. Nourira ; A. Horchani

Service Urologie – Hôpital La Rabta

P107 : PYELONEPHRITE XANTHOGRANULOMATEUSE PSEUDOTUMORALE MIMANT UN LIPOSARCOME : A PROPOS DE 2 CAS

MS. Basly ; M. Teyeb ; Z. Fitouri ; S. Sallami ; M. Hmidi ; Y. Nourira ; A. Horchani

Service Urologie – Hôpital La Rabta

P108 : LA PYELONEPHRITE EMPHYSEMATEUSE A PROPOS DE 18 CAS

N. Dagdagui ; MS. Basly ; B. Rhouma ; S. Sallami ; Z. Fitouri ; Y. Nourira ; A. Horchani

Service Urologie – Hôpital La Rabta

P109 : PERFORATION COLIQUE COMPLIQUANT UNE NEPHROLITHOTOMIE PERCUTANEE A PROPOS DE 1 CAS

N. Dagdagui ; R. Kid ; Y. Kallel ; S. Sallami ; Y. Nourira ; A. Horchani

Service Urologie – Hôpital La Rabta

**P110 : KYSTE DE LA VESICULE SEMINALE ASSOCIE A UNE
AGENESIE RENALE ET ECTOPIE TESTICULAIRE
HOMOLATERALE**

Y. Mouine ; MM. Gargouri ; MS. Basly ; S. Sallami ; Y. Nouira ;
A. Horchani

Service Urologie – Hôpital La Rabta

P111 : LYMPHOME MALIN NON HODGKINIEN TESTICULAIRE

Y. Mouine ; K. Cherif ; MS. Basly; S. Sallami; Y. Kallel; Y. Nouira; A.
Horchani

Service Urologie – Hôpital La Rabta

**P112 : UNE SPONDYLODISCITE INFECTIEUSE COMPLIQUANT
UNE PROMONTOFIXATION**

Khalfallah M, Ben Abid S, Gharbi W, Mzoughi Z, Gharbi L, Arfa N, Manai S,
Mestiri H, KHalfallah MT.

Service chirurgie générale Hôpital Mongi Slim La Marsa

**P113 : MILIAIRE TUBERCULEUSE APRES TRAITEMENT PAR
L'INFLEXIMAB (REMICADE) : A PROPOS D'UN CAS**

Mzoughi Z, Ben Abid S, El Ouaer MA, Gharbi W, Marsaoui L, Miloudi N,
Manai S, Arfa N, Gharbi L, Mestiri H, Khalfallah MT.

Service de chirurgie générale, CHU Mongi Slim

**P114 : SYNDROME DES TUMEURS MULTIPLES PRIMITIVES
ASSOCIANT UN CANCER GASTRIQUE : PROFIL
EPIDEMIOLOGIQUE, CLINIQUE ET EVOLUTIF.**

Jebali S, Ouakaa-Kchaou A, Gargouri D, Elloumi H, Kochlef A, Kilani A,
Kharrat J, Ghorbel A

Service d'Hépatogastroentérologie. Hôpital Habib Thameur Tunis

**P115 : MALADIE DE CASTLEMAN DE LOCALISATION
MESENTERIQUE. A PROPOS D'UN CAS**

H.Maghrebi, N.Miloudi, S.Mannai, R.Bahloul, R.Bayar, L.Marsaoui,
S.Ben Abid, L.Gharbi, N.Arfa, H.Mestiri, MT.Khalfallah.

Service de Chirurgie Générale Hôpital Mongi Slim La Marsa Tunisie.

**P116 : METASTASE GASTRIQUE D'UN CANCER DU SEIN
REVELEE PAR UNE HEMORRAGIE DIGESTIVE HAUTE :
A PROPOS D'UN CAS**

W. Gharbi, N. Miloudi, L. Marsaoui, Z. Mzoughi, S. Ben Abid, S. Manai,
M.N. Arfa, H. Mestiri, L. Gharbi, M.T. Khalfallah

Service de chirurgie générale, hôpital Mongi Slim, Marsa

**P117 : CARCINOSARCOME DU SEIN SUR MASTOPATHIE
FIBRO-KYSTIQUE**

Zayen S, Ben Ameer H, Mnif Trigui H*, Hlel A, Damak Z, Ben Amar M,
Boudawara T*, Beyrouti MI

Service de chirurgie générale et digestive, CHU Habib Bourguiba, Sfax

**Laboratoire d'anatomie pathologique, CHU Habib Bourguiba, Sfax*

**P118 : LE CANCER DU SEIN CHEZ L'HOMME :
A PROPOS DE 123 CAS**

Dhieb T, Mchala L, Bouzid T, Ben Hassouna J, Lamouri B, Chkir A,
Bouzaïene H, Chargui R, Khomsi F, Gamoudi A*, Hechiche M, Rahal K

Service de Chirurgie Carcinologique, Institut Salah Azzaïez

** Service d'Immuno-Histo-Cytologie, Institut Salah Azzaïez*

**P119 : METASTASES INTESTINALES D'UN CANCER DU
POUMON : A PROPOS DE DEUX CAS**

Mzoughi Z, Ben Abid S, El Ouaer MA, Khelifi S, Marsaoui L, Miloudi N,
Manai S, Arfa N, Gharbi L, Mestiri H, Chérif R, Khalfallah MT.

Service de chirurgie générale, CHU Mongi Slim

Service de chirurgie générale, CHU Habib Thameur

**P120 : CARCINOSARCOME DU SEIN SUR MASTOPATHIE
FIBRO-KYSTIQUE**

Zayen S, Ben Ameer H, Mnif Trigui H*, Hlel A, Damak Z, Ben Amar M,
Boudawara T*, Beyrouti MI

Service de chirurgie générale et digestive, CHU Habib Bourguiba, Sfax

**Laboratoire d'anatomie pathologique, CHU Habib Bourguiba, Sfax*

P121 : TUMEUR DE KRUCKENBERG CHEZ LA FEMME JEUNE ATTEINTE DE CANCER GASTRIQUE : PREVALENCE, PROFIL CLINIQUE, THERAPEUTIQUE ET EVOLUTIF.

Jebali S, Ouakaa-Kchaou A, Kochlef A, Elloumi H, Gargouri D, Kilani A, Kharat J, Ghorbel A, Ben Maamer A*, Haouas N*, Cherif R*.

*Service d'Hépto gastro entérologie. *Service de Chirurgie Générale. Hôpital Habib Thameur Tunis.*

P122 : TUMEUR OVARIENNE SEREUSE BORDERLINE BILATERALE : A PROPOS D'UN CAS

Kerkeni.Y, Aloui.S, Ben Brahim.M, Hidouri.S, Maazoun.K, Sahnoun.L, Krichène.I, Mekki.M, Belghith.M, Nouri.A

Service de chirurgie pédiatrique, CHU Fattouma Bourguiba Monastir

P123 : CIRCONCISION ET HEMOPHILIE : LES RECOMMANDATIONS

J.B.Aoun¹, F.Fitouri¹, M.Gasmi¹, R.Jemai¹, N.Sghairoun¹, S.Sahli¹, E.Gouider², M.Hamzaoui¹

1. Service de chirurgie pédiatrique « A », Hôpital d'enfants de Tunis

2. Service d'hématologie, Hôpital Aziza Othmana

P124 : LE PSEUDO-KYSTE CEREBRO-SPINAL CHEZ L'ENFANT: A PROPOS DE 2 CAS

A. Ben Slama, F. Fitouri, R. Jemai, N. Sghairoun, S. Sahli, M. Gasmi, M. Hamzaoui

Service de chirurgie pédiatrique "A", Hôpital d'enfants de Tunis

P125 : HERNIE DIAPHRAGMATIQUE POST-TRAUMATIQUE

F. Frikha¹, S. Ketata², R. Jmea³, Z. Jalleli⁴, A. Ellouze¹, B. Sriha⁵

¹Service de Chirurgie, Hôpital Régional de Sidi Bouzid

²Unité d'Urologie, Hôpital Régional de Sidi Bouzid

³Service de Gastrologie, Hôpital Régional de Sidi Bouzid

⁴Service de Néphrologie, Hôpital Régional de Sidi Bouzid

⁵Laboratoire d'Anatomie et de cytologie pathologique, CHU de Farbat Hached

P126 : LE DERMATOFIBROSARCOME DE DARIER ET FERRAND : A PROPOS D'UN CAS DE LOCALISATION ABDOMINALE

R. Ben Salah, M.N. Feki, M. Chaari, H. M'nasri, M. Ben Moussa , B. Kort, S. Bouchoucha, M. Gandoura

Service de chirurgie générale

Hôpital régional de Bizerte – Tunisie

P127 : KYSTE DE L'OURAQUE FISTULISE A LA PEAU ET AU COLON : A PROPOS D'UN CAS

C. Abdelhedi, W. Rebai, R. Ksantini, M.A. Makni, S. Ayadi, Daghfous, A. Hmida, A. F. Chebbi, H. Bedioui, F. Fterich, M. Jouini, A. Ammous, M.J. Kacem, Z. Ben Safta.

Service de chirurgie « A » la Rabta

P128 : KYSTE HYDATIQUE DE LA CUISSE

Mehdi Khalfallah, Youssef Chaker, Houcine Magherbi, Ramzi Nouira, Chadli Dziri

Service de chirurgie générale B Hôpital Charles Nicolle

P129 : KYSTE HYDATIQUE DES PARTIES MOLLES : A PROPOS DE 3 CAS

Ben Ali A, Kallel. H, Sassi. K, Daraoui. A, Boukadi. A, Larbi. N

Service de Chirurgie Générale. Hôpital régional de Zaghanan.

P130 : LYMPHOME MALIN MUSCULAIRE PRIMITIF : A PROPOS D'UN CAS

Ezzedine Laghmani, Riadh Bedoui, Wajih Hannachi, Wajih Dougaz, Ramzi Nouira, Chadli Dziri

Service de Chirurgie B – Hôpital Charles Nicolle - Tunis

P131 : ABCES DU PSOAS SIMULANT : UN ADENOPHLEGMON INGUINAL

Houcine Maghrebi, Riadh Bedoui, Mehdi Khalfallah, Wajih Dougaz, Ramzi Nouira, Chadli Dziri

Service de Chirurgie B – Hôpital Charles Nicolle - Tunis

**P132 : TRAITEMENT DU CHORDOME SACRE :
A PROPOS D'UN CAS**

Mdaini S, Affes.N; Boujelbène.S ; Beyrouti.MI
Service chirurgie générale EPS Habib Bourguiba 3029 Sfax

**P133 : TUMEUR RETRO PERITONEALE : LIPOSARCOME A
PROPOS D'UN CAS**

Loukil.I, Jellali.A, Boussaid.N, Kallel.W, Hizem.R, Noomen.F, Zouari.K,
Hamdi.A

Service chirurgie générale de Monastir

**P134 : ASSOCIATION D'UNE PLASTIE ABDOMINALE A UNE
CURE D'EVENTRATION : A PROPOS DE 9 CAS**

Landoulsi A*, BEL Hadj Salah R**, fodha H*, Balti W***, Zaouech A**,
Adouani A*.

**Service de chirurgie maxillo-faciale et esthétique. CHU Charles
Nicolle.Tunis*

***Service de Chirurgie générale A21. CHU Charles Nicolle. Tunis*

****M de libre pratique*

P135 : LES PLASTIES ABDOMINALES

R. Ben Salah, M.N. Feki, B. Kort, H. M'nasri, M. Ben Moussa,
S. Bouchoucha, M. Gandoura

*Service de chirurgie générale
Hôpital régional de Bizerte – Tunisie*

**P136 : CICATRICES ET CICATRISATION EN CHIRURGIE
ESTHETIQUE**

Landoulsi A, Helali H, Bayouth W, Fodha H, Ben Slimen N, Zairi I,
Adouani A.

*Service de Chirurgie Maxilo-Faciale et Esthétique
CHU charles Nicolle, Tunis*

P137 : LA COMBINAISON DE DEUX LAMBEAUX MUSCULAIRES DES JUMENTS INTERNES ET EXTERNES DANS LE TRAITEMENT DES ESCARRES DU GENOU.

R. B. Salah, M. N. Feki, A. Saadaoui, M. Ben Moussa, H. M'nasri, S. Bouchoucha, M. Gandoura

Service de chirurgie générale- Hôpital Régional de Bizerte – Tunisie

P138 : LE LIFTING CERVICO-FACIAL

R. B. Salah, A. Landolsi, M. N. Feki, A. Saidani, B. Kort, S. Bouchoucha, M. Gandoura

Service de chirurgie générale - Hôpital régional de Bizerte – Tunisie

P139 : FASCIITE NECROSANTE DU SEIN

J. Ben Hassouna *; O Jaidane*; M. Mtaâllah*; L. Mchala*; K. Nouira**;
T. Bouzid*; H. Bouzaïène* ;R. Chargui *;T. Damak *;W. Ben Bachouch*; M. Slimène*; M. Hachich* ;T. Dhiab* ; K. Rahal*.

**Service de chirurgie carcinologique. Institut Salah Azaiez.*

***Service de radiologie. Hôpital La Rabta.*

P140 : CHONDROSARCOME COSTAL : A PROPOS D'UN CAS

T. Bouzid ; O. Jaidane ; I. Zemni ; H. bouzaïène ; J. Ben Hassouna ;
R. Chargui ; M. Slimène ; M. Hechich ; T. Dhiab ; K. Rahal.

Service de chirurgie carcinologique. Institut Salah Azaiez.

P141: LE CHORDOME SACROCOCCYGIEN:UNE PATHOLOGIE RARE

Zouari.S, Sbabti.R, Bahloul.R, Chouchène.A, Bouchiba.N, Khouni.H,
Elkateb.F, Balti.M.H.

Service chirurgie générale FSI la Marsa

P142 : L'ABCES TUBO-OVARIEN ACTYNOZYTIQUE : A PROPOS DE DEUX CAS

Hlal. A, AzzazaM, Damak Y, Beyrouti R, Abid B, Affes N, Ben Amar M,
Beyrouti M.I.

Service chirurgie générale EPS Habib Bourguiba 3029 Sfax.

P143 : LOCALISATION HYDATIQUE INTRA-DURALE EXTRA-MEDULLAIRE

Ezzine Baccari Sonia, Bouassida Mehdi, Mighri Mongi, Sassi Selim, Bouzaidi Khaled, Chebbi Fethi, Touinsi Hassen, Sassi Sadok
Service de Chirurgie Générale, Hôpital M.T. Maamouri, Nabeul

P144 : LE PNEUMORACHIS, COMPLICATION RARE DU TRAUMATISME THORACIQUE FERME : A PROPOS D'UN CAS

Ben Ali A, Makhtoumi K, Gassara A, Sassi K, Larbi N.
Service de chirurgie générale Hôpital régional de Zaghouan

P145 : PLAIE DIAPHRAGMATIQUE POST-TRAUMATIQUE : UNE CAUSE RARE D'HEMOPERICARDE

Damak Y, Ben Ameer H, Hadjkaem A*, Feriani N, Hlel A, Frikha I*, Beyrouti MI.
Service de chirurgie générale et digestive, CHU Habib Bourguiba, Sfax
**Service de chirurgie thoracique et cardiovasculaire de Sfax*

P146 : KYSTE HYDATIQUE RETROVESICAL

S. Ketata¹, F. Frikha², R. Jmea³, Z. Jalleli⁴, A. Ellouze², B. Sriha⁵

¹Unité d'Urologie, Hôpital Régional de Sidi Bouzid

²Service de Chirurgie, Hôpital Régional de Sidi Bouzid

³Service de Gastrologie, Hôpital Régional de Sidi Bouzid

⁴Service de Néphrologie, Hôpital Régional de Sidi Bouzid

⁵Laboratoire d'Anatomie et de cytologie pathologique, CHU de Farbat Hached

P147 : LES TUMEURS DESMOÏDES

F. Frikha¹, S. Ketata², R. Jmea³, Z. Jalleli⁴, A. Ellouze¹, B. Sriha⁵

¹Service de Chirurgie, Hôpital Régional de Sidi Bouzid

²Unité d'Urologie, Hôpital Régional de Sidi Bouzid

³Service de Gastrologie, Hôpital Régional de Sidi Bouzid

⁴Service de Néphrologie, Hôpital Régional de Sidi Bouzid

⁵Laboratoire d'Anatomie et de cytologie pathologique, CHU de Farbat Hached

**P148 : OCCLUSION INTESTINALE AIGUE DE L'ADULTE
D'ORIGINE RARE PROPOS DE DEUX CAS**

M. Elghoul ; Y. Ben Safta ; W. Souilah ; J. Mohamed ; A. Hlali ; AN.Gordah ;
MB.Khalifa ; MH.Manaï ; M.Essoussi

Service de chirurgie générale de l'Hôpital Militaire d'instructions de Tunis

P149 : DIVERTICULE DE ZENKER : A PROPOS DEUX CAS

El Ghoul M ; Ben Safta Y ; Mohamed J ; Souileh W ; Ben M'Hamed.R*;
Hlali A; Gordah AN; Khalifa MB; Manaï MH; Essoussi M

Service de chirurgie générale de l'Hôpital Militaire d'instructions de Tunis

** Service d'ORL de l'Hôpital Militaire d'instructions de Tunis*

**P150 : TUMEUR STROMALE RETROPERITONEALE : UNE
LOCALISATION RARE DES TUMEURS STROMALES, A PROPOS
D'UN CAS**

W. Soualah, M. El Ghoul, Y. Ben Safta, J. Mohammed, MH. Manaï, AJ. Héli, AN.
Gordah, M. Essoussi

Service de chirurgie viscérale et générale de Tunis. Hôpital militaire de Tunis

Salle Zambèze

8H30 -11H00 Table ronde :

R. Nouira – Y. Panis – M.J. Kacem
Formes chirurgicales de la maladie de Crohn
R. Nouira

Présentation de la Monographie Tunisienne

Dr NOUIRA R.

Présentation de l'expérience algérienne

Dr BEN HADID O.

Place du traitement médical dans les formes chirurgicales
de la maladie de Crohn

Dr BOUBAKER J.

Résection iléo-caecale :

- La coelioscopie est-elle devenue le gold standart ?
- Vidéo

Dr CHEBBI F.

Rôle de la chirurgie dans la prévention des récurrences ?

Dr GHARBI L.

Les lésions ano-périnéales de la maladie de Crohn :

- Place du traitement médical
- Place du traitement chirurgical

Dr TRABELSI S.

Dr NOOMANE F.

Crohn Colique : Colectomie segmentaire ou colectomie totale

Dr TOUINSI H.

11H00 - 11H30 : Conférences :

Indications Chirurgicales dans la maladie de Crohn :

Dr PANIS Y.

- Qui opérer ?
- Quand opérer ?
- Comment opérer ?

La colectomie subtotale sous coelioscopie :

Dr PANIS Y.

- Faisabilité
- Vidéo
- Résultats

11H00 – 11H30 : *PAUSE CAFÉ*

11H30 - 13H00 : Cas cliniques

M. Abdesselem – M.J. Kacem

13H00 - 14H30 : *DEJEUNER*

Salle Zambèze

14H30 – 17H00 : Cours IASGO (1^{ère} Partie)

A. Cherif – A. Belkochi – A. Zaouche

- Carcinome hépatocellulaire: stratégies thérapeutiques. *S. Manai*
- Real usefulness of different Devices for a safe hepatic Surgery. *I. Dicarlo*
- Health related quality of life in patients with hepatocellular carcinoma.
I. Dicarlo
- Les adhérences post-opératoires. *J.J. Duron*
- Comment évaluer la morbidité et la mortalité chirurgicale? *A. Fingerhut*
- La chirurgie du sujet âgé. *J.J. Duron*
- La chirurgie laparoscopique chez le sujet âgé. *M. Boubakeur*

17H00 – 17H30 : *PAUSE CAFÉ*

17H30 – 18H30 : Symposium Pfizer

Le cancer colorectal métastatique.

20H30 : Cocktail dinatoire Diwan Dar El Jeld
Offert par les Laboratoires Pfizer

Salle Malawi 1

8H30 -10H30 Atelier de formation pour Infirmiers :

« Gestion des risques en pré-opératoire »

Marie-Christine Fingerhut

Salle Zambèze

8H30 -10H30 Vidéo Forum

- Sleeve gastrectomy. Comment je fais ? *A. Cherif*
- Sleeve Gastrectomy. *R. Ksontini*
- By pass. *G. Fourtanier*
- Advanced laparoscopic surgery for esophageal cancer. *A. Patil*
- Résections coelioscopiques du pancréas gauche. *G. Fourtanier*
- La colo anale coelio assistée. *S. Khelifi*
- Advanced laparoscopic surgery for colorectal cancer. *A. Patil*
- Colo anale par coelioscopie. *G. Fourtanier*
- La chirurgie laparoscopique dans les traumatismes abdominaux. *M. Boubakeur*
- Le traitement laparoscopique d'un diverticule épiphrénique.
A propos d'une observation. *R. Noomène*

10H30 – 11H00 : *PAUSE CAFÉ*

11H00 – 13H00 : Cours IASGO (2^{ème} Partie)

S. Sassi – N.J. Lygidakis – N. Jahchène

- New trends in the management of Pancreatic cancer. *N.J. Lygidakis*
- Importance de la lame rétroportale dans les résections R0 des ADK
pancréatiques. *M. Mighri – A. Morjen*
- Pancréatites aiguës : la prise en charge a-t-elle évoluée. *Ch. Dziri*
- Lésions précancéreuses du pancréas. *N. Arfa*
- Traitement des hémorragies digestives au cours de l'hypertension portale.
M. Azzouz – L. Gharbi
- Les fistules kysto biliaires dans les KHF. *Z. Ben Safta*

13H00 - 14H30 : *DEJEUNER*

Salle Zambèze

14H30 – 17H00 : Cours IASGO (3^{ème} Partie)

T. Khalfallah – M. Fodha – A. Hamdi

- Plaies des voies biliaires : quand réparer? *R. Letaief*
- Dilatations congénitales des voies biliaires: Stratégie thérapeutique.
M. Jouini
- Advanced surgery for Gallbladder carcinoma. *N.J. Lygidakis*
- Cholangiocarcinome du hile du foie : Stratégie thérapeutique.
M.T. Khalfallah
- New insights in the Pathogenesis management Of Metastatic Liver Disease.
N.J. Lygidakis.

17H00 : *Assemblée Générale Elective*

Clôture du Congrès